REFERENCIA IPS ÁREA METROPOLITANA

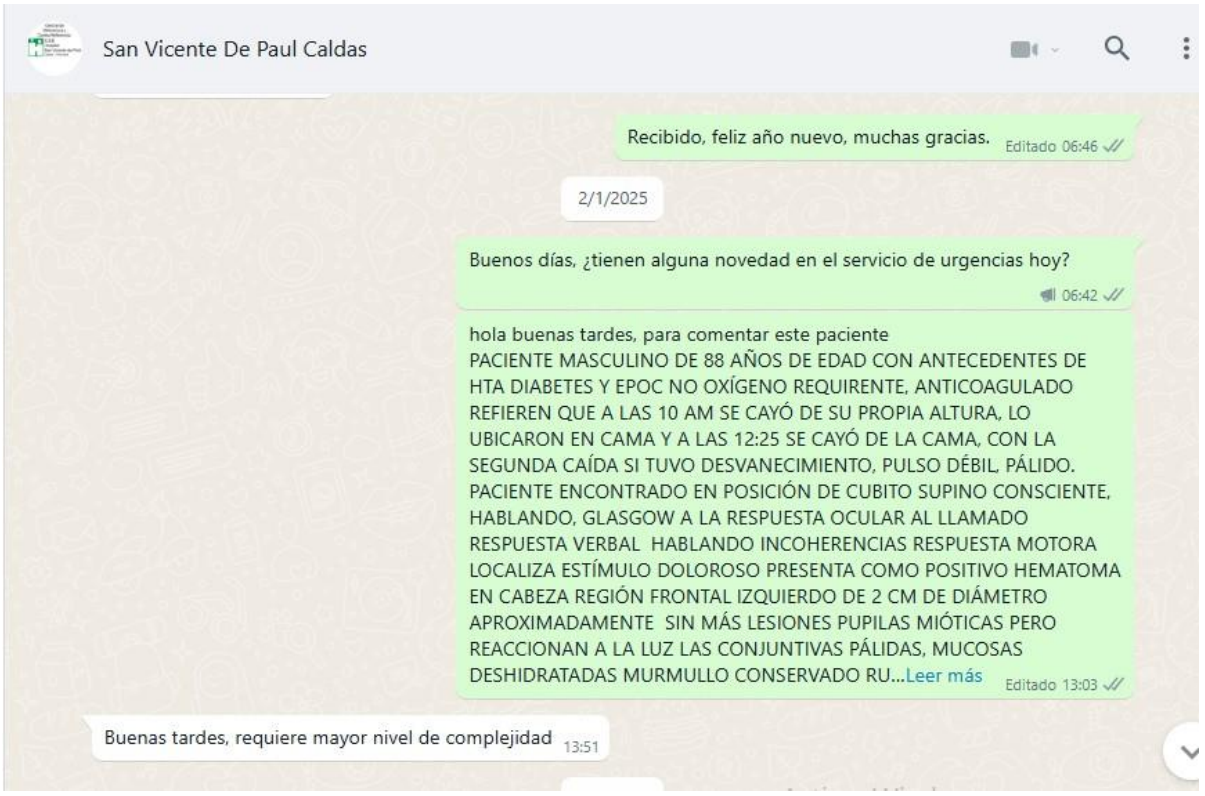
En este documento se encuentra la referencia de pacientes trasladados desde el 01/01/2025 hasta el 31/12/2025

Los siguientes pantallazos corresponden a las regulaciones que se realizan con respecto a las referencias de los pacientes en los diferentes centros asistenciales por fuera del municipio de Itagüí

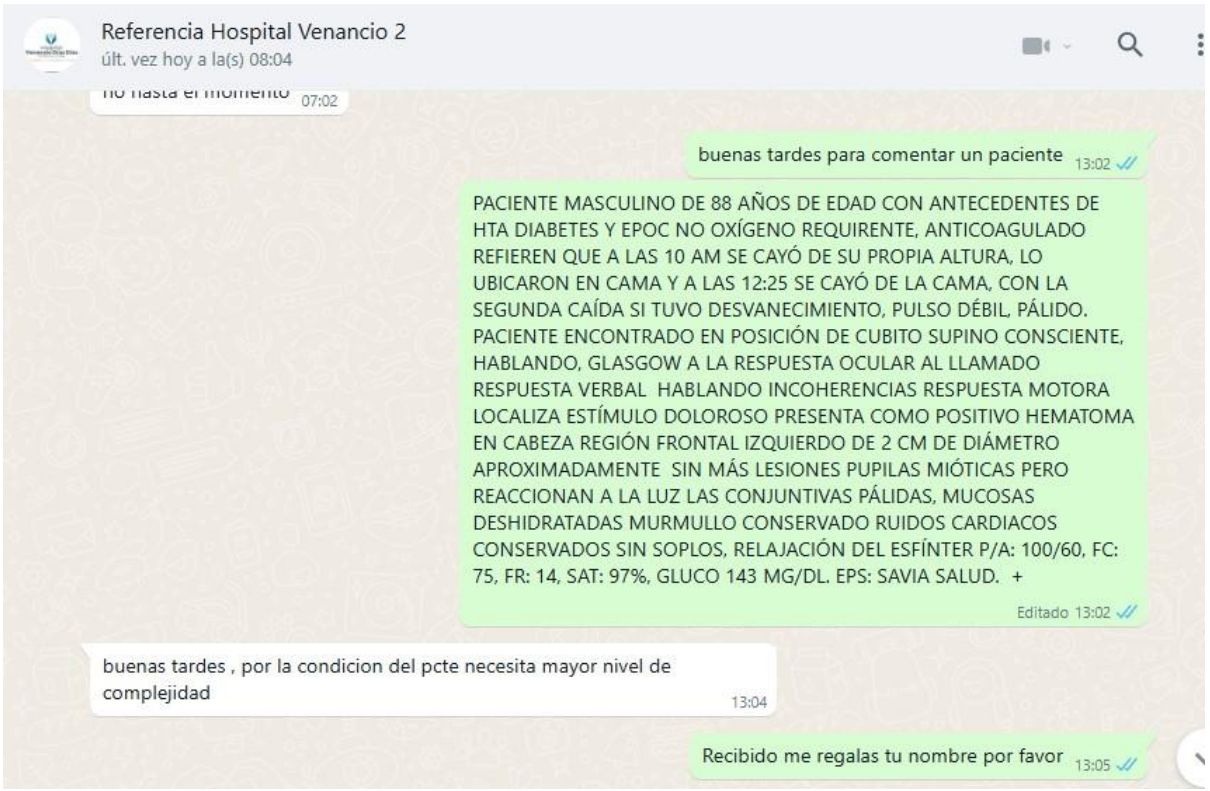
Los inconvenientes encontrados con la referencia radican en que:

1. Las Vegas la mayoría de ocasiones no acepta a los pacientes por disponibilidad de camas.
2. Manuel Uribe Ángel la mayoría de ocasiones no acepta a los pacientes por disponibilidad de camas, adicional a esto cuando se redirecciona un paciente exigen el triage de un centro asistencial del municipio de Itagüí donde especifique por qué no recibieron al paciente en un centro asistencial del municipio.
3. El Hospital General tarda mucho en recibir a los pacientes en la unidad hospitalaria.
4. El Hospital San Vicente Fundación en Medellín tarda mucho en recibir a los pacientes en la unidad hospitalaria.

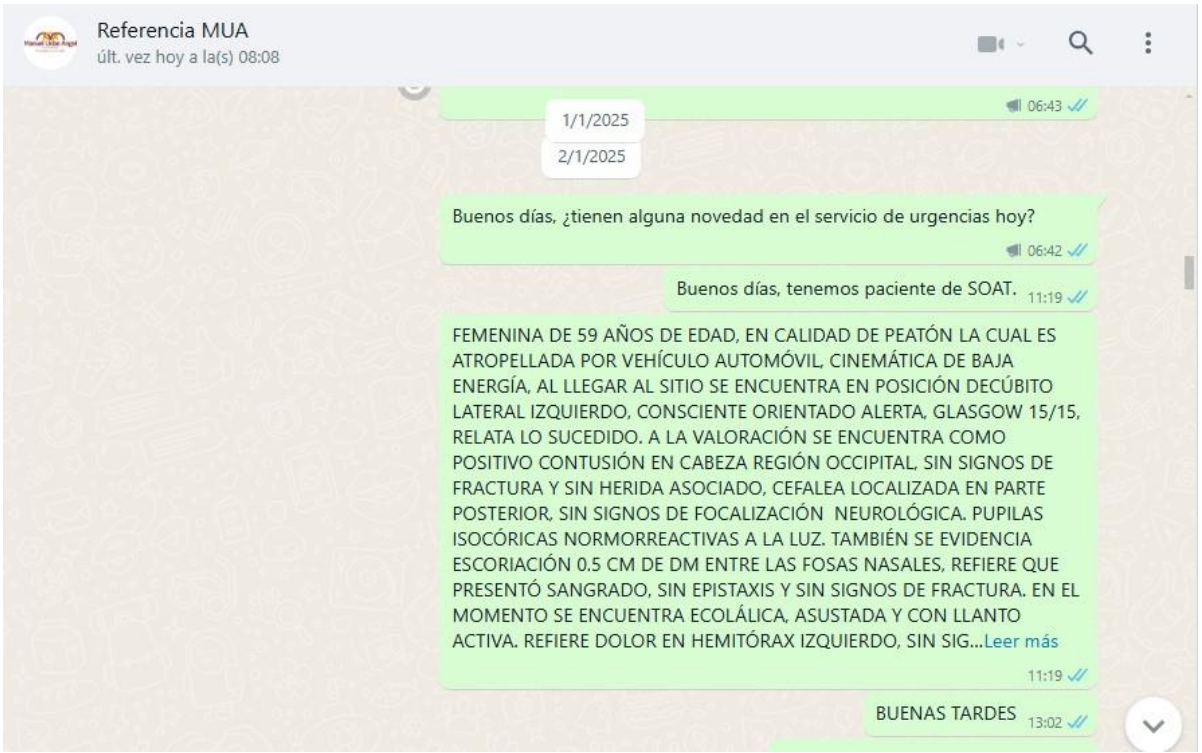
San Vicente Caldas

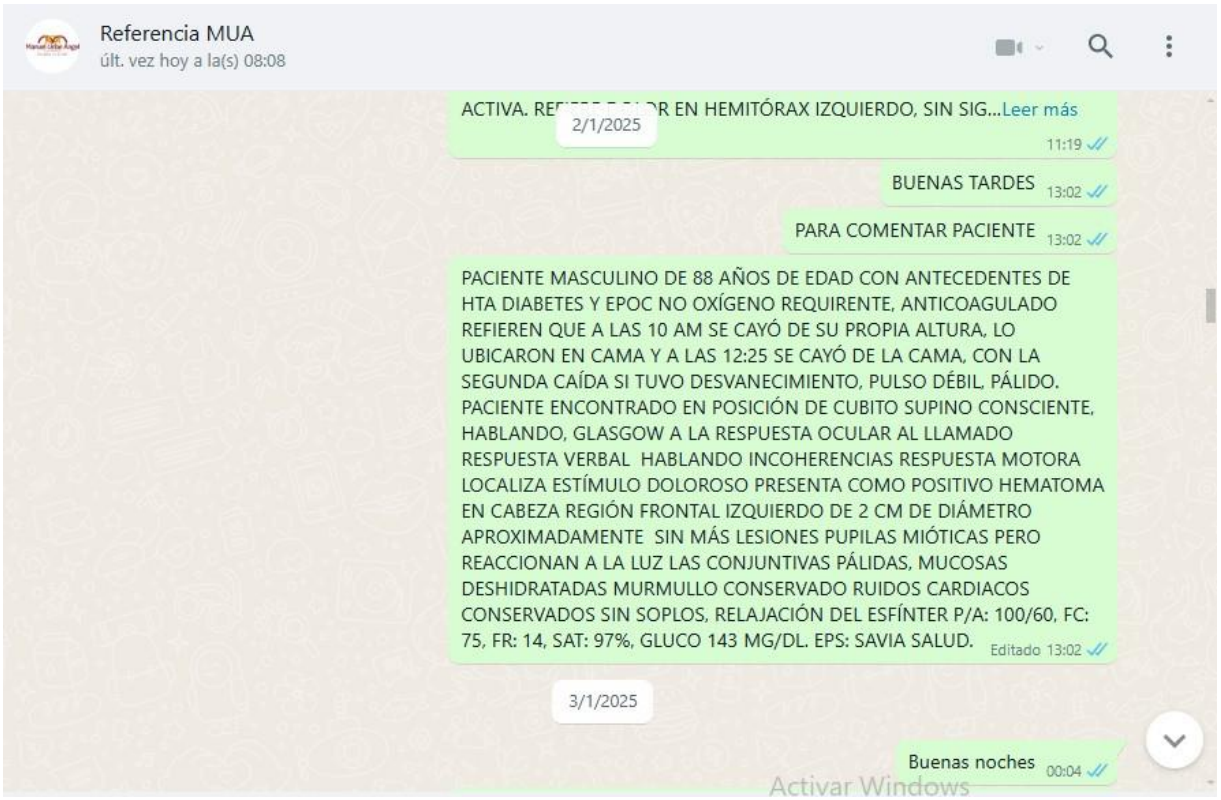


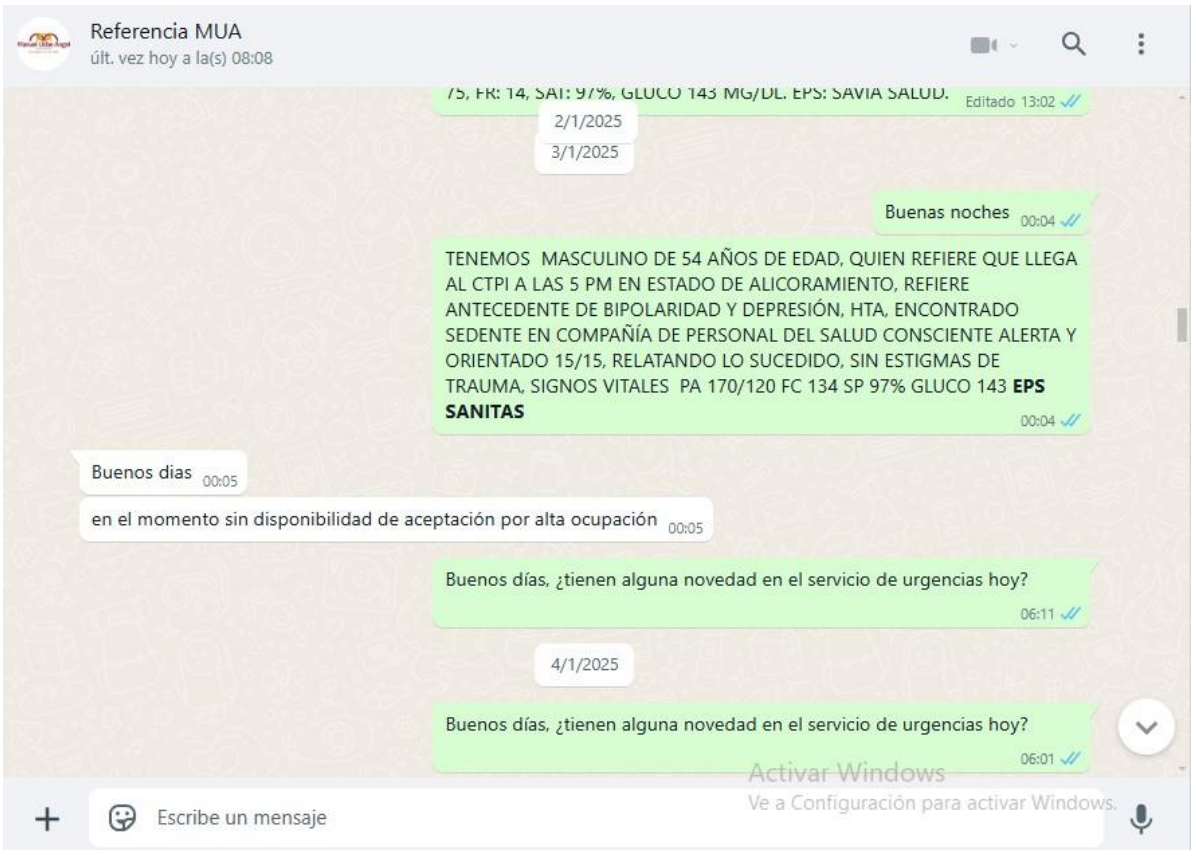
Venancio

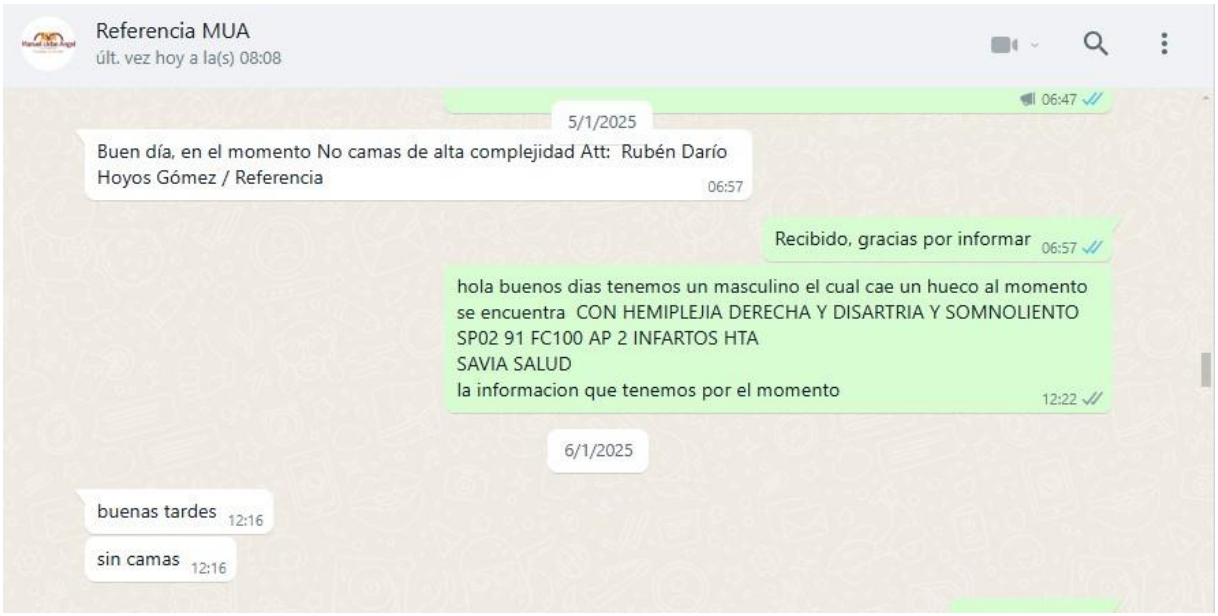


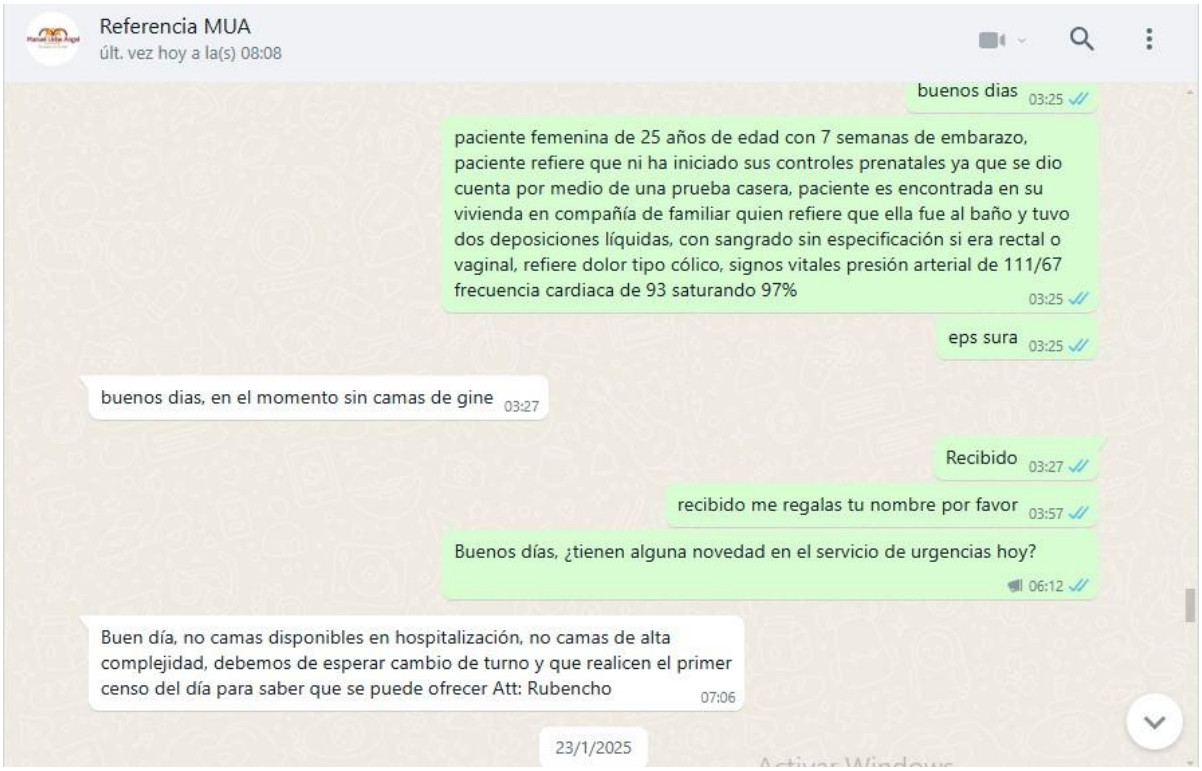
Manuel Uribe Ángel

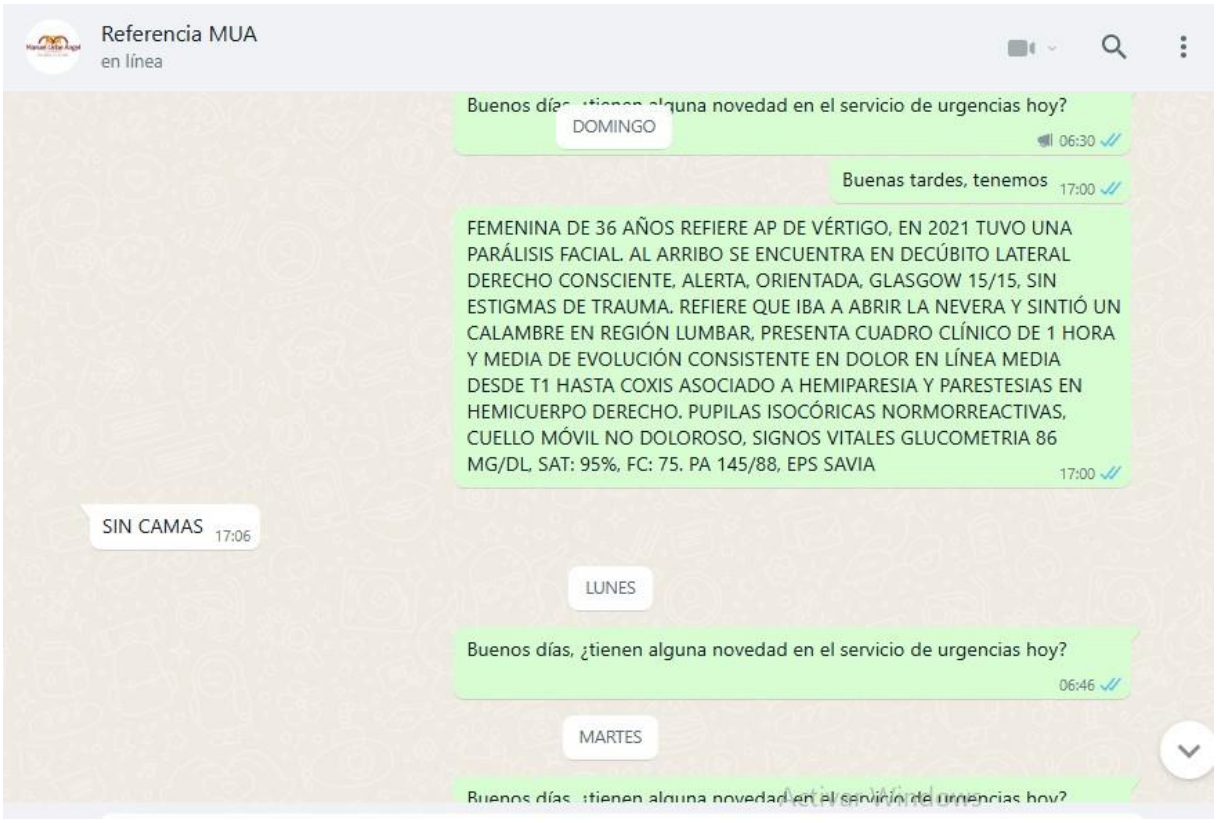


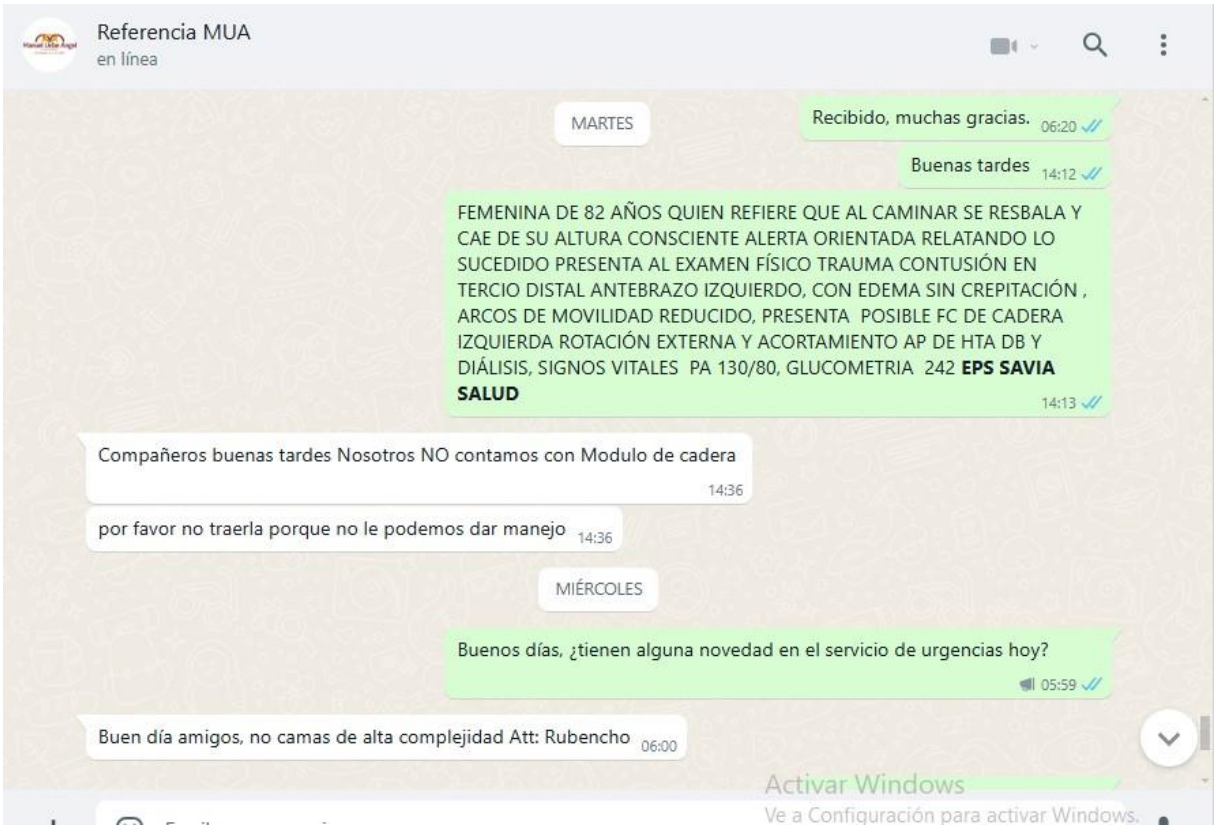

Referencia MUA
últ. vez hoy a la(s) 08:08
ACTIVA. RE R EN HEMITÓRAX IZQUIERDO, SIN SIG...Leer más
11:19
2/1/2025
BUENAS TARDES 13:02
PARA COMENTAR PACIENTE 13:02
PACIENTE MASCULINO DE 88 AÑOS DE EDAD CON ANTECEDENTES DE HTA DIABETES Y EPOC NO OXÍGENO REQUIRENTE, ANTICOAGULADO REFIEREN QUE A LAS 10 AM SE CAYÓ DE SU PROPIA ALTURA, LO UBICARON EN CAMA Y A LAS 12:25 SE CAYÓ DE LA CAMA, CON LA SEGUNDA CAÍDA SI TUVO DESVANECIMIENTO, PULSO DÉBIL, PÁLIDO. PACIENTE ENCONTRADO EN POSICIÓN DE CUBITO SUPINO CONSCIENTE, HABLANDO, GLASGOW A LA RESPUESTA OCULAR AL LLAMADO RESPUESTA VERBAL HABLANDO INCOHERENCIAS RESPUESTA MOTORA LOCALIZA ESTÍMULO DOLOROSO PRESENTA COMO POSITIVO HEMATOMA EN CABEZA REGIÓN FRONTAL IZQUIERDO DE 2 CM DE DIÁMETRO APROXIMADAMENTE SIN MÁS LESIONES PUPILAS MIÓTICAS PERO REACCIONAN A LA LUZ LAS CONJUNTIVAS PÁLIDAS, MUCOSAS DESHIDRATADAS MURMULLO CONSERVADO RUIDOS CARDIACOS CONSERVADOS SIN SOPLOS, RELAJACIÓN DEL ESFÍNTER P/A: 100/60, FC: 75, FR: 14, SAT: 97%, GLUCO 143 MG/DL. EPS: SAVIA SALUD. Editado 13:02
3/1/2025
Buenas noches 00:04
Activar Windows


Referencia MUA
últ. vez hoy a la(s) 08:08
75, FR: 14, SAT: 97%, GLUCO 143 MG/DL. EPS: SAVIA SALUD. Editado 13:02
2/1/2025
3/1/2025
Buenas noches 00:04
TENEMOS MASCULINO DE 54 AÑOS DE EDAD, QUIEN REFIERE QUE LLEGA AL CTPI A LAS 5 PM EN ESTADO DE ALICORAMIENTO, REFIERE ANTECEDENTE DE BIPOLARIDAD Y DEPRESIÓN, HTA, ENCONTRADO SEDENTE EN COMPAÑÍA DE PERSONAL DEL SALUD CONSCIENTE ALERTA Y ORIENTADO 15/15, RELATANDO LO SUCEDIDO, SIN ESTIGMAS DE TRAUMA, SIGNOS VITALES PA 170/120 FC 134 SP 97% GLUCO 143 EPS SANITAS 00:04
Buenos dias 00:05
en el momento sin disponibilidad de aceptación por alta ocupación 00:05
Buenos días, ¿tienen alguna novedad en el servicio de urgencias hoy? 06:11
4/1/2025
Buenos días, ¿tienen alguna novedad en el servicio de urgencias hoy? 06:01
Activar Windows
Ve a Configuración para activar Windows.
Escribe un mensaje


Referencia MUA
últ. vez hoy a la(s) 08:08
06:47
5/1/2025
Buen día, en el momento No camas de alta complejidad Att: Rubén Darío Hoyos Gómez / Referencia 06:57
Recibido, gracias por informar 06:57
hola buenos dias tenemos un masculino el cual cae un hueco al momento se encuentra CON HEMIPLEJIA DERECHA Y DISARTRIA Y SOMNOLIENTO SP02 91 FC100 AP 2 INFARTOS HTA
SAVIA SALUD
la informacion que tenemos por el momento 12:22
6/1/2025
buenas tardes 12:16
sin camas 12:16


Referencia MUA
últ. vez hoy a la(s) 08:08
buenos dias 03:25
paciente femenina de 25 años de edad con 7 semanas de embarazo, paciente refiere que ni ha iniciado sus controles prenatales ya que se dio cuenta por medio de una prueba casera, paciente es encontrada en su vivienda en compañía de familiar quien refiere que ella fue al baño y tuvo dos deposiciones líquidas, con sangrado sin especificación si era rectal o vaginal, refiere dolor tipo cólico, signos vitales presión arterial de 111/67 frecuencia cardiaca de 93 saturando 97% 03:25
eps sura 03:25
buenos dias, en el momento sin camas de gine 03:27
Recibido 03:27
recibido me regalas tu nombre por favor 03:57
Buenos días, ¿tienen alguna novedad en el servicio de urgencias hoy? 06:12
Buen día, no camas disponibles en hospitalización, no camas de alta complejidad, debemos de esperar cambio de turno y que realicen el primer censo del día para saber que se puede ofrecer Att: Rubencho 07:06
23/1/2025



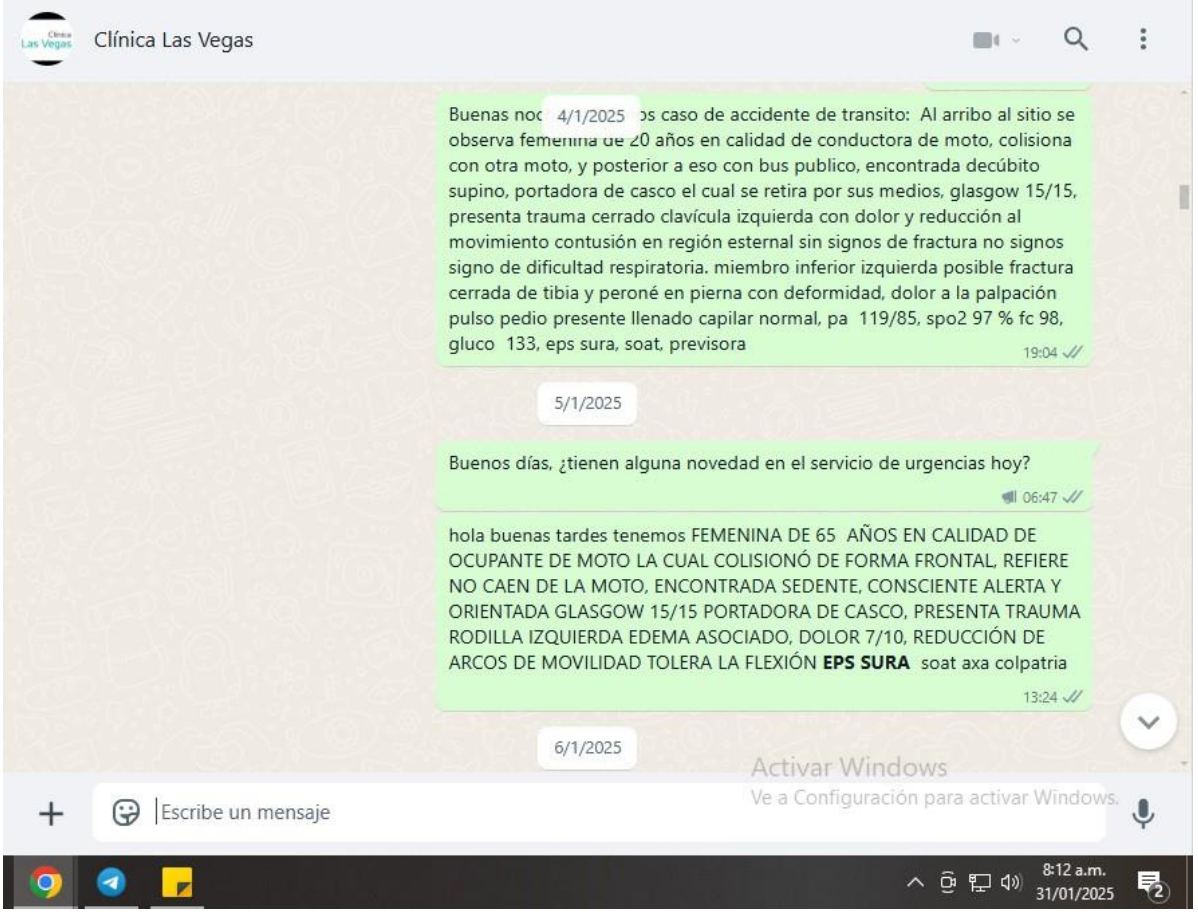


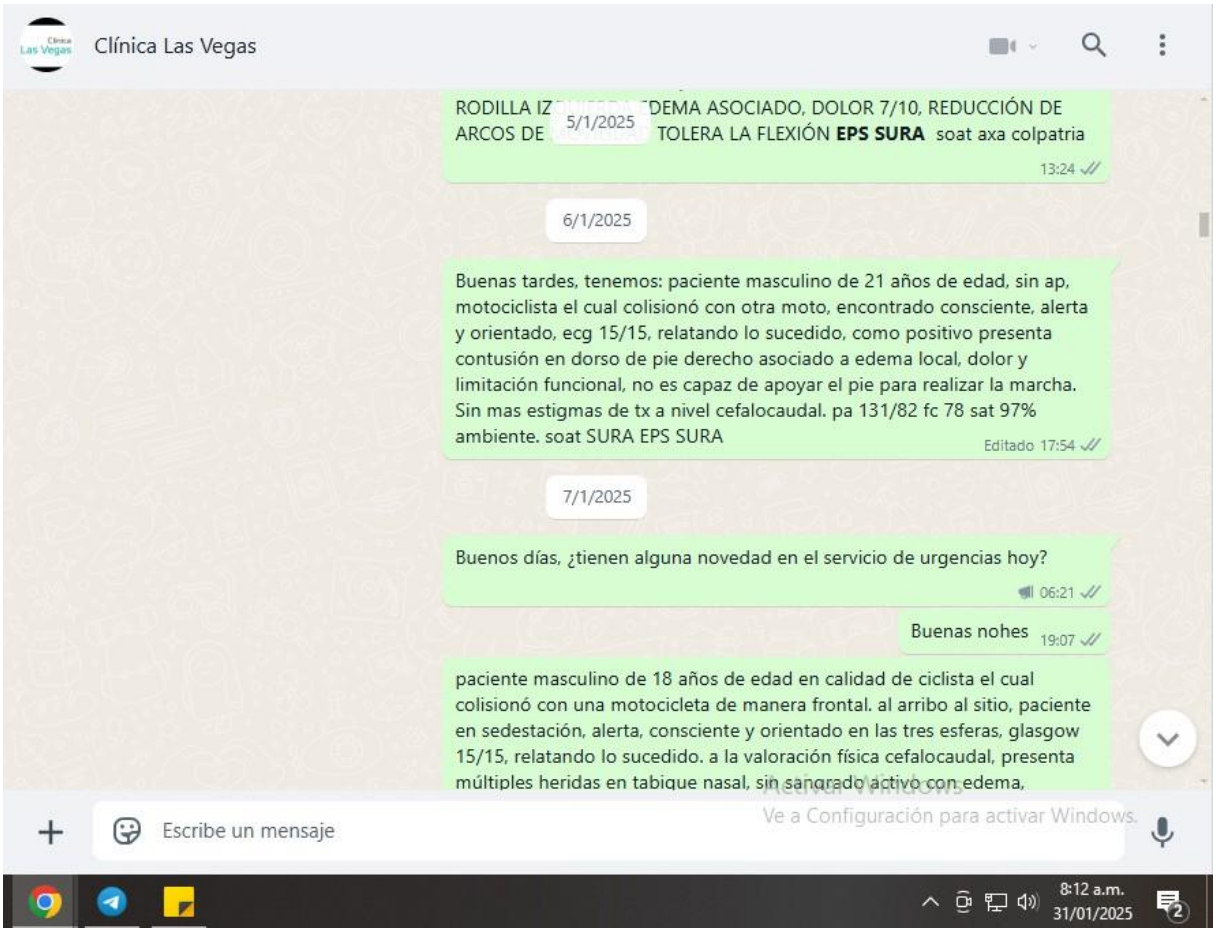
Américas del sur

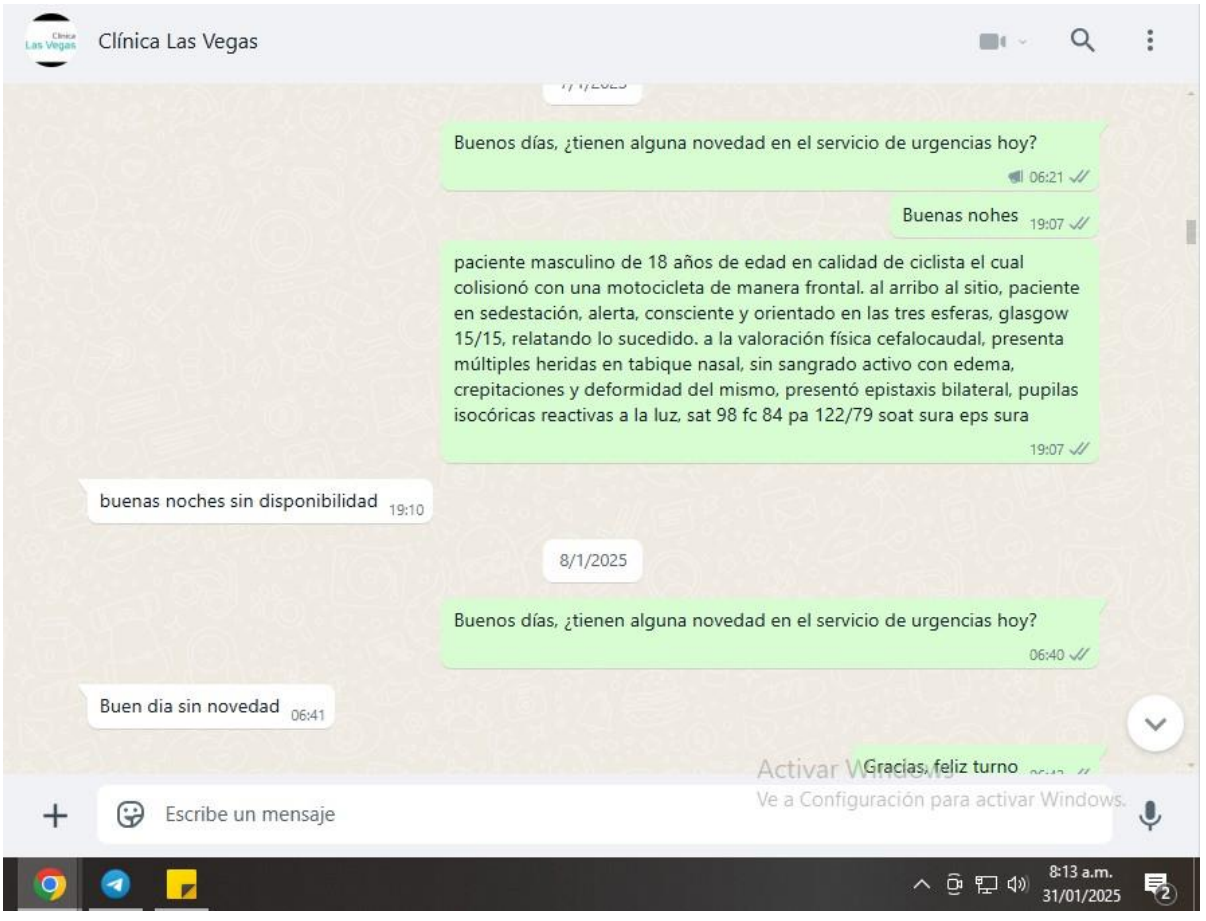
Las regulaciones se realizan vía llamada telefónica

Las Vegas

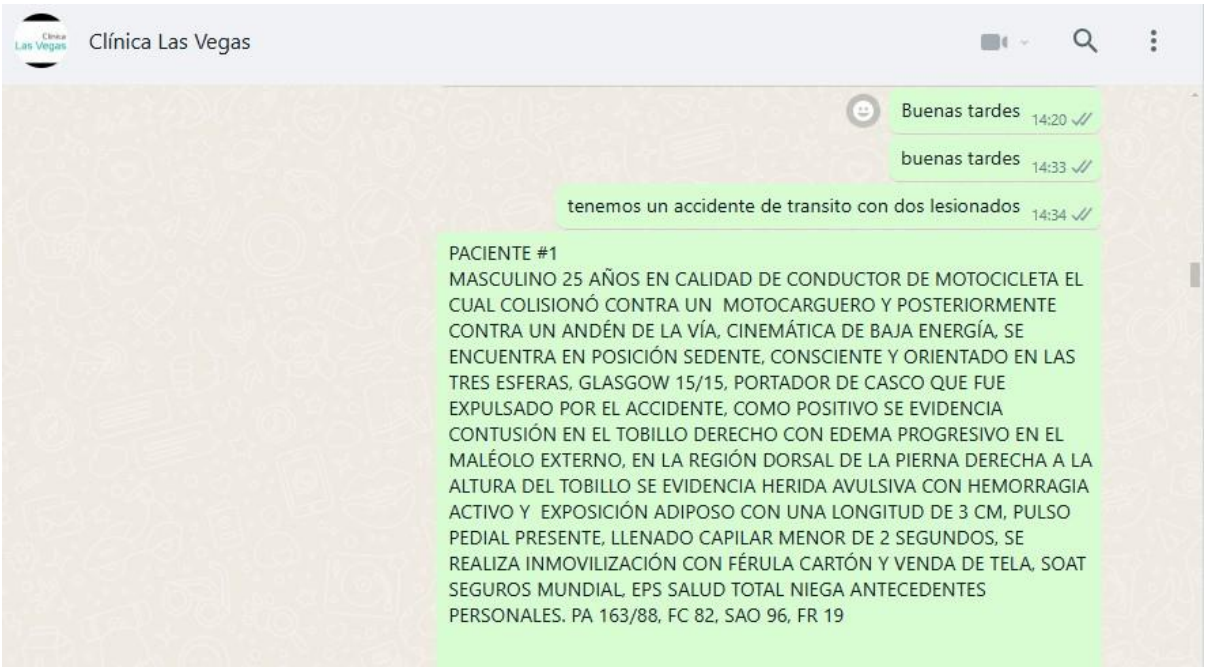

Clínica Las Vegas
1/1/2025
06:43
Buenas tardes 15:49
Masculino de 40 años de edad en calidad de motociclista, portador de casco el cual sale eyectado, policía informa que perdió el control solo y cayó, al arribo al sitio, se encuentra en decúbito lateral derecho, consciente, alerta y orientado, ecg 15/15, presenta halitosis alcohólica. a la valoración física cefalocaudal, presenta contusión en tabique nasal con epistaxis bilateral, no deformidades, sangrado activo, pupilas isocóricas reactivas a la luz, no signos de focalización neurológica, presenta múltiples, abrasiones en extremidades superiores e inferiores, arcos de movimiento conservados, no signos de fractura. fc 105 sat 92 pa 104/60 soat axa colpatria eps 15:49
Buenas Noches .
Se informa que TOMOGRAFO presenta daño. Favor evitar direccionar pacientes en el momento que requieran este tipo de ayuda Diagnostica.
Muchas gracias 23:02
Recibido, gracias por informar 23:02
2/1/2025
Buenos días, ¿tienen alguna novedad en el servicio de urgencias hoy?
Escribe un mensaje
Activar Windows
Ve a Configuración para activar Windows.

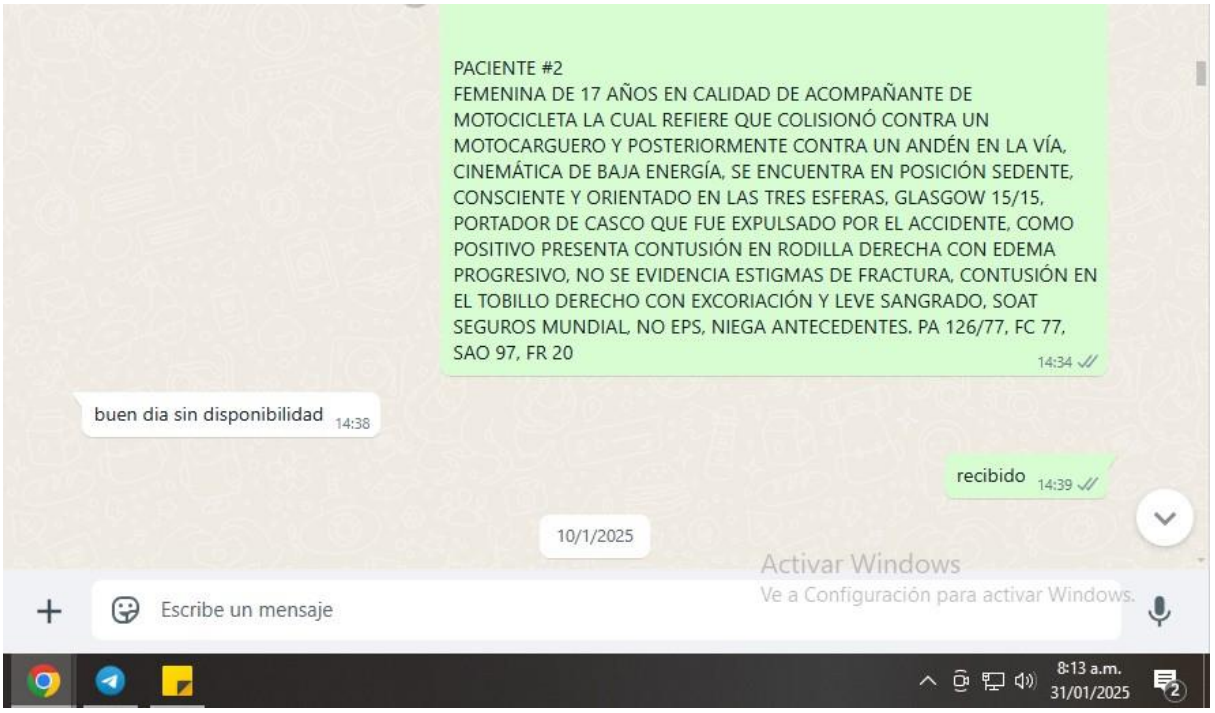

Clínica Las Vegas
4/1/2025
Buenas noc os caso de accidente de transito: Al arribo al sitio se observa femenina de 20 años en calidad de conductora de moto, colisiona con otra moto, y posterior a eso con bus publico, encontrada decúbito supino, portadora de casco el cual se retira por sus medios, glasgow 15/15, presenta trauma cerrado clavícula izquierda con dolor y reducción al movimiento contusión en región esternal sin signos de fractura no signos signo de dificultad respiratoria. miembro inferior izquierda posible fractura cerrada de tibia y peroné en pierna con deformidad, dolor a la palpación pulso pedio presente llenado capilar normal, pa 119/85, spo2 97 % fc 98, gluco 133, eps sura, soat, previsora 19:04
5/1/2025
Buenos días, ¿tienen alguna novedad en el servicio de urgencias hoy? 06:47
hola buenas tardes tenemos FEMENINA DE 65 AÑOS EN CALIDAD DE OCUPANTE DE MOTO LA CUAL COLISIONÓ DE FORMA FRONTAL, REFIERE NO CAEN DE LA MOTO, ENCONTRADA SEDENTE, CONSCIENTE ALERTA Y ORIENTADA GLASGOW 15/15 PORTADORA DE CASCO, PRESENTA TRAUMA RODILLA IZQUIERDA EDEMA ASOCIADO, DOLOR 7/10, REDUCCIÓN DE ARCOS DE MOVILIDAD TOLERA LA FLEXIÓN **EPS SURA** soat axa colpatria 13:24
6/1/2025
Escribe un mensaje
Activar Windows
Ve a Configuración para activar Windows.
8:12 a.m.
31/01/2025


Clínica Las Vegas
RODILLA IZ DEMA ASOCIADO, DOLOR 7/10, REDUCCIÓN DE ARCOS DE TOLERA LA FLEXIÓN **EPS SURA** soat axa colpatria
13:24
5/1/2025
6/1/2025
Buenas tardes, tenemos: paciente masculino de 21 años de edad, sin ap, motociclista el cual colisionó con otra moto, encontrado consciente, alerta y orientado, ecg 15/15, relatando lo sucedido, como positivo presenta contusión en dorso de pie derecho asociado a edema local, dolor y limitación funcional, no es capaz de apoyar el pie para realizar la marcha. Sin mas estigmas de tx a nivel cefalocaudal. pa 131/82 fc 78 sat 97% ambiente. soat SURA EPS SURA
Editado 17:54
7/1/2025
Buenos días, ¿tienen alguna novedad en el servicio de urgencias hoy?
06:21
Buenas nohes 19:07
paciente masculino de 18 años de edad en calidad de ciclista el cual colisionó con una motocicleta de manera frontal. al arribo al sitio, paciente en sedestación, alerta, consciente y orientado en las tres esferas, glasgow 15/15, relatando lo sucedido. a la valoración física cefalocaudal, presenta múltiples heridas en tabique nasal, sin sangrado activo con edema,
Escribe un mensaje
Ve a Configuración para activar Windows.
8:12 a.m.
31/01/2025


Clínica Las Vegas
Buenos días, ¿tienen alguna novedad en el servicio de urgencias hoy?
06:21
Buenas nohes 19:07
paciente masculino de 18 años de edad en calidad de ciclista el cual colisionó con una motocicleta de manera frontal. al arribo al sitio, paciente en sedestación, alerta, consciente y orientado en las tres esferas, glasgow 15/15, relatando lo sucedido. a la valoración física cefalocaudal, presenta múltiples heridas en tabique nasal, sin sangrado activo con edema, crepitaciones y deformidad del mismo, presentó epistaxis bilateral, pupilas isocóricas reactivas a la luz, sat 98 fc 84 pa 122/79 soat sura eps sura
19:07
buenas noches sin disponibilidad 19:10
8/1/2025
Buenos días, ¿tienen alguna novedad en el servicio de urgencias hoy?
06:40
Buen dia sin novedad 06:41
Gracias, feliz turno
Escribe un mensaje
Activar Windows
Ve a Configuración para activar Windows.
8:13 a.m.
31/01/2025

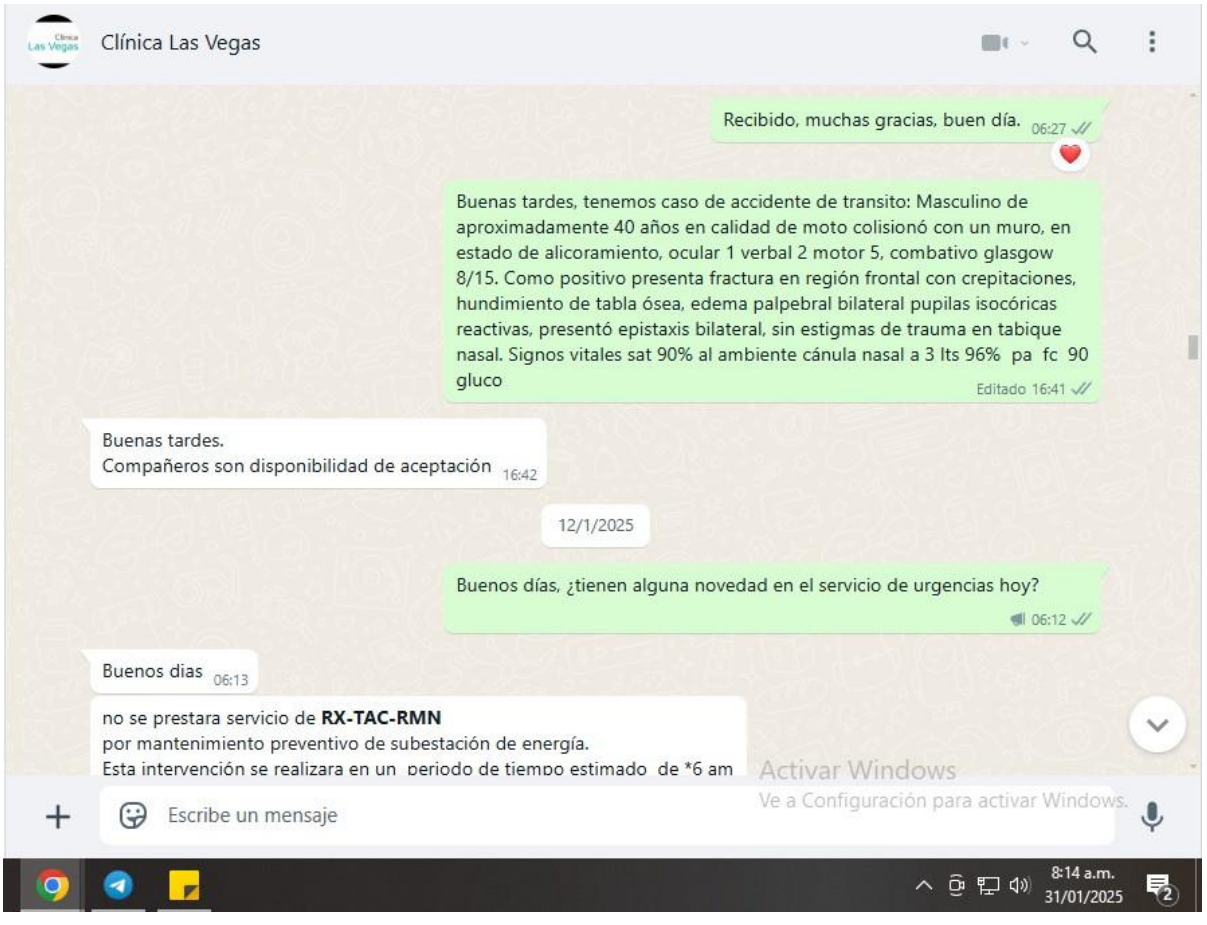

Clínica Las Vegas
Gracias, feliz turno 06:42
BUENAS NOCHES 21:31
PACIENTE MASCULINO DE 32 AÑOS DE EDAD REFIERE QUE ESTAN JUGANDO FUTBOL Y SE CHOCA CON OTRA PERSONA Y LE GOLPEA LA PIERNA PACIENTE EN POSICIÓN DE CUBITO SUPINO CONSCIENTE ALERTA Y ORIENTADO GLASGOW 15/15 NIEGA HABERSE GOLPEADO LA CABEZA SIN PÉRDIDA DEL CONOCIMIENTO COMO POSITIVO PRESENTA POSIBLE FRACTURA DE TERCIO MEDIO DE TIBIA Y PERONÉ DERECHO SOLO CREPITA EN TIBIA Y AMBOS CON DEFORMIDAD EVIDENTE, PULSOS CONSERVADOS, LLENADO CAPILAR MENOR A DOS SEGUNDOS. SIGNOS VITALES PRESIÓN ARTERIAL: 117/79 MMHG, FRECUENCIA CARDIACA DE 90 SATURANDO 100%, EPS SURA 21:31
9/1/2025
Buenos días, ¿tienen alguna novedad en el servicio de urgencias hoy? 06:20
Buenas tardes 14:20
buenas tardes 14:33
tenemos un accidente de transito con dos lesionados 14:34
Activar Windows
Ve a Configuración para activar Windows.
Escribe un mensaje
8:13 a.m.
31/01/2025


Clínica Las Vegas
Buenas tardes 14:20
buenas tardes 14:33
tenemos un accidente de transito con dos lesionados 14:34
PACIENTE #1
MASCULINO 25 AÑOS EN CALIDAD DE CONDUCTOR DE MOTOCICLETA EL CUAL COLISIONÓ CONTRA UN MOTOCARGUERO Y POSTERIORMENTE CONTRA UN ANDÉN DE LA VÍA, CINEMÁTICA DE BAJA ENERGÍA, SE ENCUENTRA EN POSICIÓN SEDENTE, CONSCIENTE Y ORIENTADO EN LAS TRES ESFERAS, GLASGOW 15/15, PORTADOR DE CASCO QUE FUE EXPULSADO POR EL ACCIDENTE, COMO POSITIVO SE EVIDENCIA CONTUSIÓN EN EL TOBILLO DERECHO CON EDEMA PROGRESIVO EN EL MALÉOLO EXTERNO, EN LA REGIÓN DORSAL DE LA PIERNA DERECHA A LA ALTURA DEL TOBILLO SE EVIDENCIA HERIDA AVULSIVA CON HEMORRAGIA ACTIVO Y EXPOSICIÓN ADIPOSO CON UNA LONGITUD DE 3 CM, PULSO PEDIAL PRESENTE, LLENADO CAPILAR MENOR DE 2 SEGUNDOS, SE REALIZA INMOVILIZACIÓN CON FÉRULA CARTÓN Y VENDA DE TELA, SOAT SEGUROS MUNDIAL, EPS SALUD TOTAL NIEGA ANTECEDENTES PERSONALES. PA 163/88, FC 82, SAO 96, FR 19

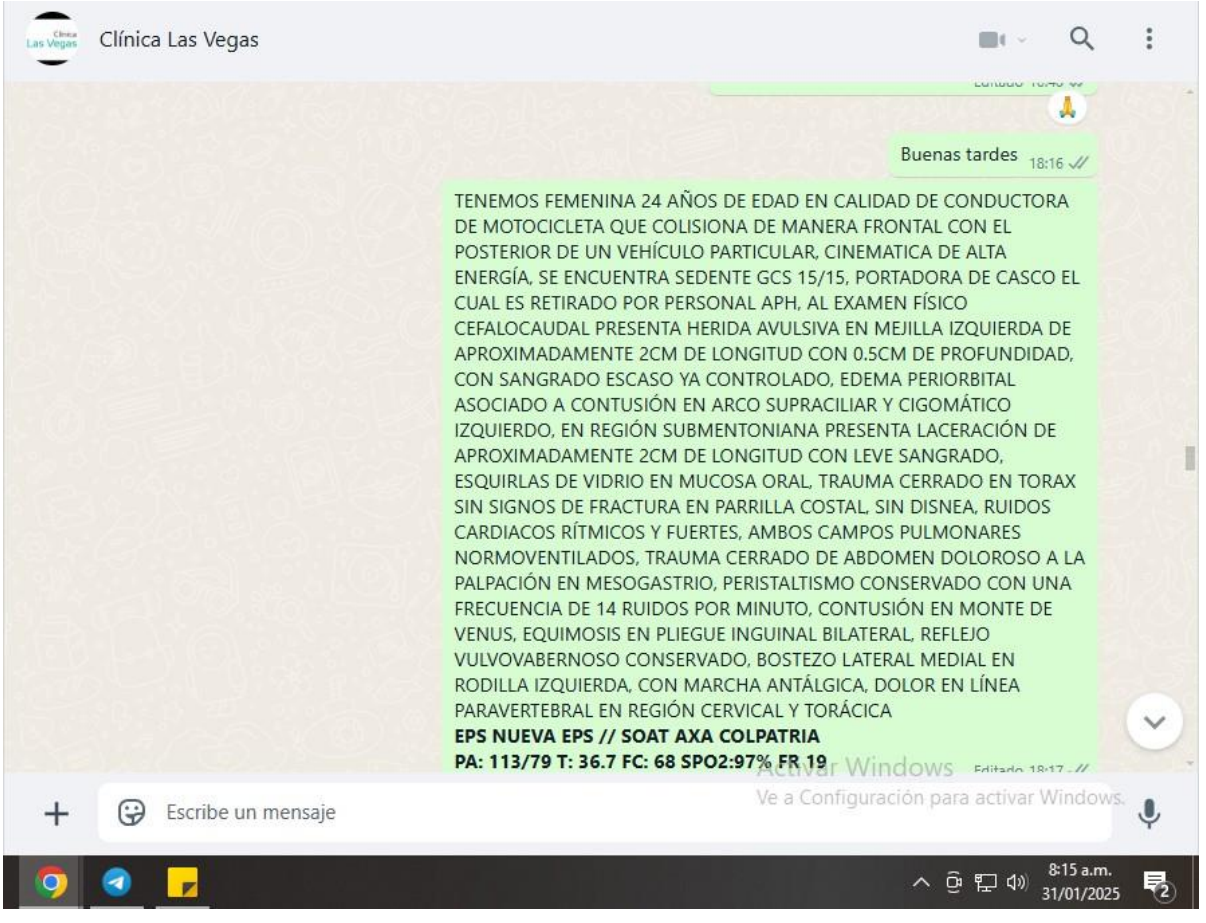

PACIENTE #2
FEMENINA DE 17 AÑOS EN CALIDAD DE ACOMPAÑANTE DE MOTOCICLETA LA CUAL REFIERE QUE COLISIONÓ CONTRA UN MOTOCARGUERO Y POSTERIORMENTE CONTRA UN ANDÉN EN LA VÍA, CINEMÁTICA DE BAJA ENERGÍA, SE ENCUENTRA EN POSICIÓN SEDENTE, CONSCIENTE Y ORIENTADO EN LAS TRES ESFERAS, GLASGOW 15/15, PORTADOR DE CASCO QUE FUE EXPULSADO POR EL ACCIDENTE, COMO POSITIVO PRESENTA CONTUSIÓN EN RODILLA DERECHA CON EDEMA PROGRESIVO, NO SE EVIDENCIA ESTIGMAS DE FRACTURA, CONTUSIÓN EN EL TOBILLO DERECHO CON EXCORIACIÓN Y LEVE SANGRADO, SOAT SEGUROS MUNDIAL, NO EPS, NIEGA ANTECEDENTES. PA 126/77, FC 77, SAO 97, FR 20
14:34
buen dia sin disponibilidad 14:38
recibido 14:39
10/1/2025
Activar Windows
Ve a Configuración para activar Windows.
Escribe un mensaje
8:13 a.m.
31/01/2025

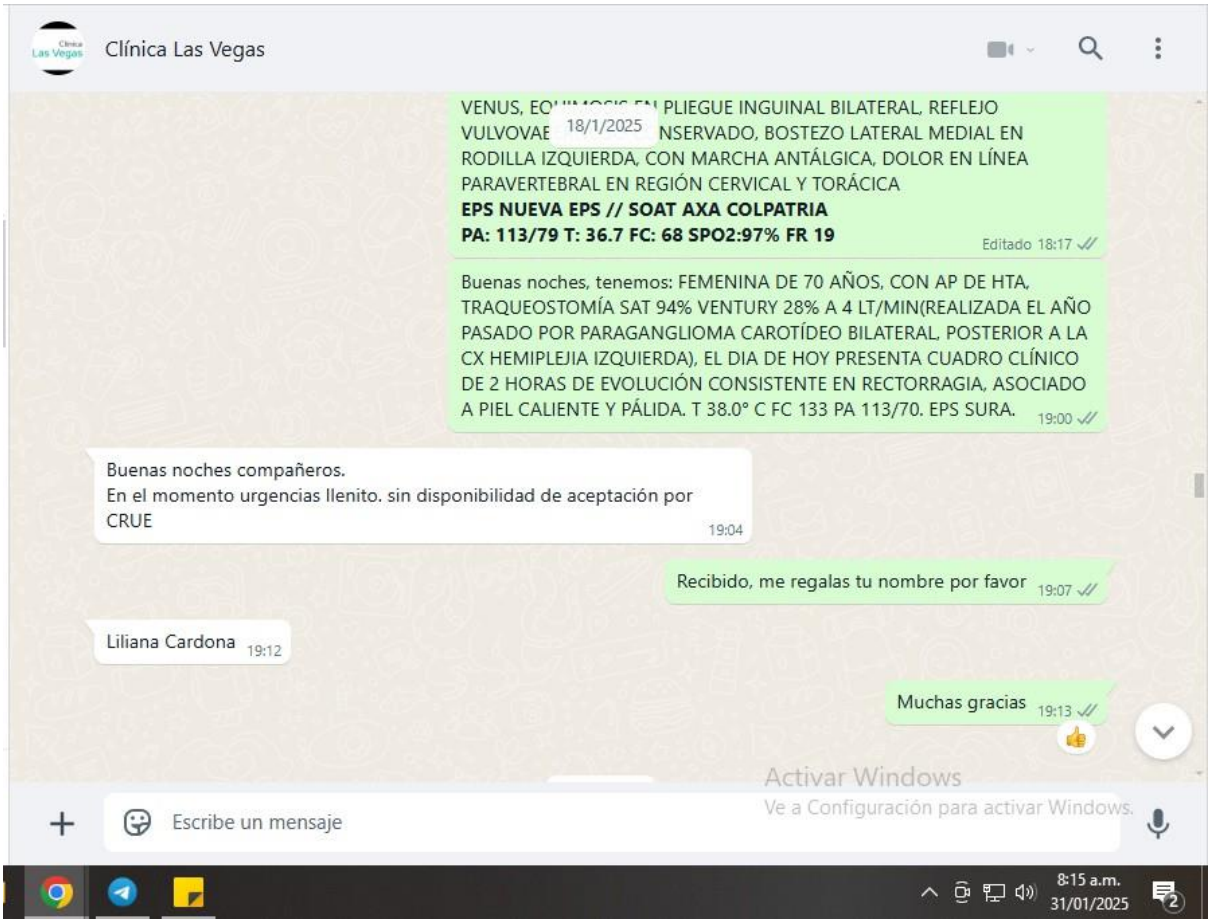

Clínica Las Vegas
buen dia sin disponibilidad 14:38
9/1/2025
recibido 14:39
10/1/2025
Buenos días, ¿tienen alguna novedad en el servicio de urgencias hoy?
06:26
Buenos dias 08:54
para comentar un paciente 08:54
MASCULINO DE 58 AÑOS, EN CALIDAD DE CONDUCTOR DE MOTO REFIERE QUE COLISIONA CON OTRA MOTOCICLETA. AL ARRIBO SE ENCUENTRA EN DECÚBITO SUPINO, PORTADOR DE CASCO RETIRADO POR PERSONAL APH, CONSCIENTE, ALERTA, ORIENTADO, GLASGOW 15/15. COMO POSITIVO PRESENTA ABRASIÓN EN CODO IZQUIERDO SIN SIGNOS DE FRACTURA Y ABRASIÓN ASOCIADA A CONTUSIÓN EN TERCIO DISTAL DE PIERNA IZQUIERDA SIN SIGNOS DE FRACTURA, REFIERE SENSACIÓN DE ESPASMO EN REGIÓN CERVICAL EN LÍNEA PARAVERTEBRAL IZQUIERDA, CONSERVA ARCOS DE MOVILIDAD Y REFIERE CEFALEA EN HEMICRANEO IZQUIERDO. SIGNOS VITALES SAT 95%, FC 84, PA 144/87 SOAT SURA
08:54
Buenas tardes 17:25
Activar Windows
Ve a Configuración para activar Windows.
Escribe un mensaje
8:14 a.m.
31/01/2025


Clínica Las Vegas
10/1/2025
FEMENINA , EN CALIDAD DE OCUPANTE DE VEHÍCULO DE LA PARTE DE , COLISIONADOS POR VEHÍCULO TIPO VOLQUETA EN LA PARTE POSTERIOR DEL TAXI, CINEMÁTICA DE ALTA ENERGÍA, TODOS LOS VIDRIOS DE LA PARTE DE ATRÁS SE ENCUENTRAN QUEBRADOS. SE ENCUENTRA PACIENTE SEDENTE AL INTERIOR DEL VEHÍCULO CONSCIENTE, ALERTA, ORIENTADA GLASGOW 15/15. COMO POSITIVO REFIERE DOLOR EN LINEA MEDIA A LA ALTURA DE C5 Y C8, SIN DEFORMIDAD, SIN PARESIAS SIN PARESTESIAS, REFIERE DOLOR AL REALIZAR ARCOS DE MOVIMIENTO DEL HOMBRO DERECHO Y REFIERE QUE EL DOLOR ES IRRADIADO A TRAPECIO DERECHO, SOAT SEGUROS MUNDIAL, NIEGA ANTECEDENTES, SIGNOS VITALES PA: 128/62, SAT: 96%, FC: 101 17:25
11/1/2025
Buenos días, ¿tienen alguna novedad en el servicio de urgencias hoy? 06:26
Sin novedad 06:27
Recibido, muchas gracias, buen día. 06:27
Buenas tardes, tenemos caso de accidente de transito: Masculino de aproximadamente 40 años en calidad de moto colisionó con un muro, en
Escribe un mensaje
Activar Windows
Ve a Configuración para activar Windows.
8:14 a.m.
31/01/2025

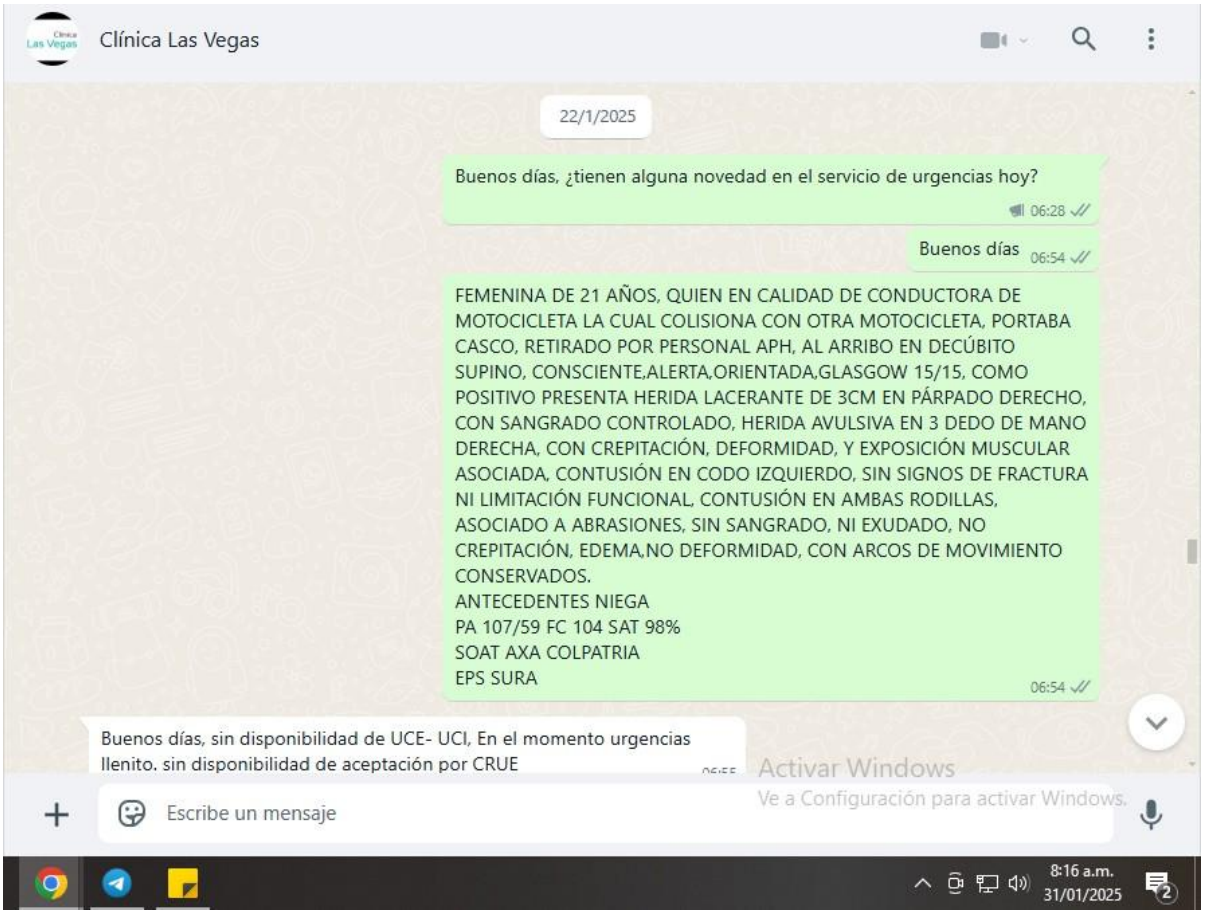

Clínica Las Vegas
Recibido, muchas gracias, buen día. 06:27
Buenas tardes, tenemos caso de accidente de transito: Masculino de aproximadamente 40 años en calidad de moto colisionó con un muro, en estado de alicoramiento, ocular 1 verbal 2 motor 5, combativo glasgow 8/15. Como positivo presenta fractura en región frontal con crepitaciones, hundimiento de tabla ósea, edema palpebral bilateral pupilas isocóricas reactivas, presentó epistaxis bilateral, sin estigmas de trauma en tabique nasal. Signos vitales sat 90% al ambiente cánula nasal a 3 lts 96% pa fc 90 gluco Editado 16:41
Buenas tardes.
Compañeros son disponibilidad de aceptación 16:42
12/1/2025
Buenos días, ¿tienen alguna novedad en el servicio de urgencias hoy? 06:12
Buenos dias 06:13
no se prestara servicio de **RX-TAC-RMN**
por mantenimiento preventivo de subestación de energía.
Esta intervención se realizara en un periodo de tiempo estimado de *6 am
Escribe un mensaje
Activar Windows
Ve a Configuración para activar Windows.
8:14 a.m.
31/01/2025


Clínica Las Vegas
Esta intervención se realizara en un periodo de tiempo estimado de *6 am a 3 de la tarde
12/1/2025
06:14
13/1/2025
Buenos días ambulancia va rodando en primario con masculino de 24 años en calidad de conductor de moto del cual refiere comunidad colisiona valla, al arribo encontrado en decúbito prono, Glasgow 3/15 con trismus, pupilas anisocóricas, hiporreactivas a la luz, presentando laceración en región orbitaria derecha, se evidencia sangrado en vía aérea no evaluable por trismos , contusión articulación del hombro izquierdo sin signos de fractura, pelvis estable, cadera sin lesiones, no se evidencian estigmas de trauma en columna , contusión pierna izquierda, asociado a abrasión sin signos de fractura, signos vitales spo2 100 máscara de no rehala a 15 litros/ min, fc 91 pa 157/85 se canaliza administrado lactato
Editado 04:43
ya ingreso gracias 05:04
a ustedes, que tengan un buen día 05:53
Buenos días, ¿tienen alguna novedad en el servicio de urgencias hoy?
06:18
Activar Windows
Ve a Configuración para activar Windows.
Escribe un mensaje
8:14 a.m.
31/01/2025


Clínica Las Vegas
Buenas tardes 18:16
TENEMOS FEMENINA 24 AÑOS DE EDAD EN CALIDAD DE CONDUCTORA DE MOTOCICLETA QUE COLISIONA DE MANERA FRONTAL CON EL POSTERIOR DE UN VEHÍCULO PARTICULAR, CINEMATICA DE ALTA ENERGÍA, SE ENCUENTRA SEDENTE GCS 15/15, PORTADORA DE CASCO EL CUAL ES RETIRADO POR PERSONAL APH, AL EXAMEN FÍSICO CEFALOCAUDAL PRESENTA HERIDA AVULSIVA EN MEJILLA IZQUIERDA DE APROXIMADAMENTE 2CM DE LONGITUD CON 0.5CM DE PROFUNDIDAD, CON SANGRADO ESCASO YA CONTROLADO, EDEMA PERIORBITAL ASOCIADO A CONTUSIÓN EN ARCO SUPRACILIAR Y CIGOMÁTICO IZQUIERDO, EN REGIÓN SUBMENTONIANA PRESENTA LACERACIÓN DE APROXIMADAMENTE 2CM DE LONGITUD CON LEVE SANGRADO, ESQUIRLAS DE VIDRIO EN MUCOSA ORAL, TRAUMA CERRADO EN TORAX SIN SIGNOS DE FRACTURA EN PARRILLA COSTAL, SIN DISNEA, RUIDOS CARDIACOS RÍTMICOS Y FUERTES, AMBOS CAMPOS PULMONARES NORMOVENTILADOS, TRAUMA CERRADO DE ABDOMEN DOLOROSO A LA PALPACIÓN EN MESOGASTRIO, PERISTALTISMO CONSERVADO CON UNA FRECUENCIA DE 14 RUIDOS POR MINUTO, CONTUSIÓN EN MONTE DE VENUS, EQUIMOSIS EN PLIEGUE INGUINAL BILATERAL, REFLEJO VULVOVABERNOSO CONSERVADO, BOSTEZO LATERAL MEDIAL EN RODILLA IZQUIERDA, CON MARCHA ANTÁLGICA, DOLOR EN LÍNEA PARAVERTEBRAL EN REGIÓN CERVICAL Y TORÁCICA
EPS NUEVA EPS // SOAT AXA COLPATRIA
PA: 113/79 T: 36.7 FC: 68 SPO2:97% FR 19
Editado 18:17
Activar Windows
Ve a Configuración para activar Windows.
Escribe un mensaje
8:15 a.m.
31/01/2025

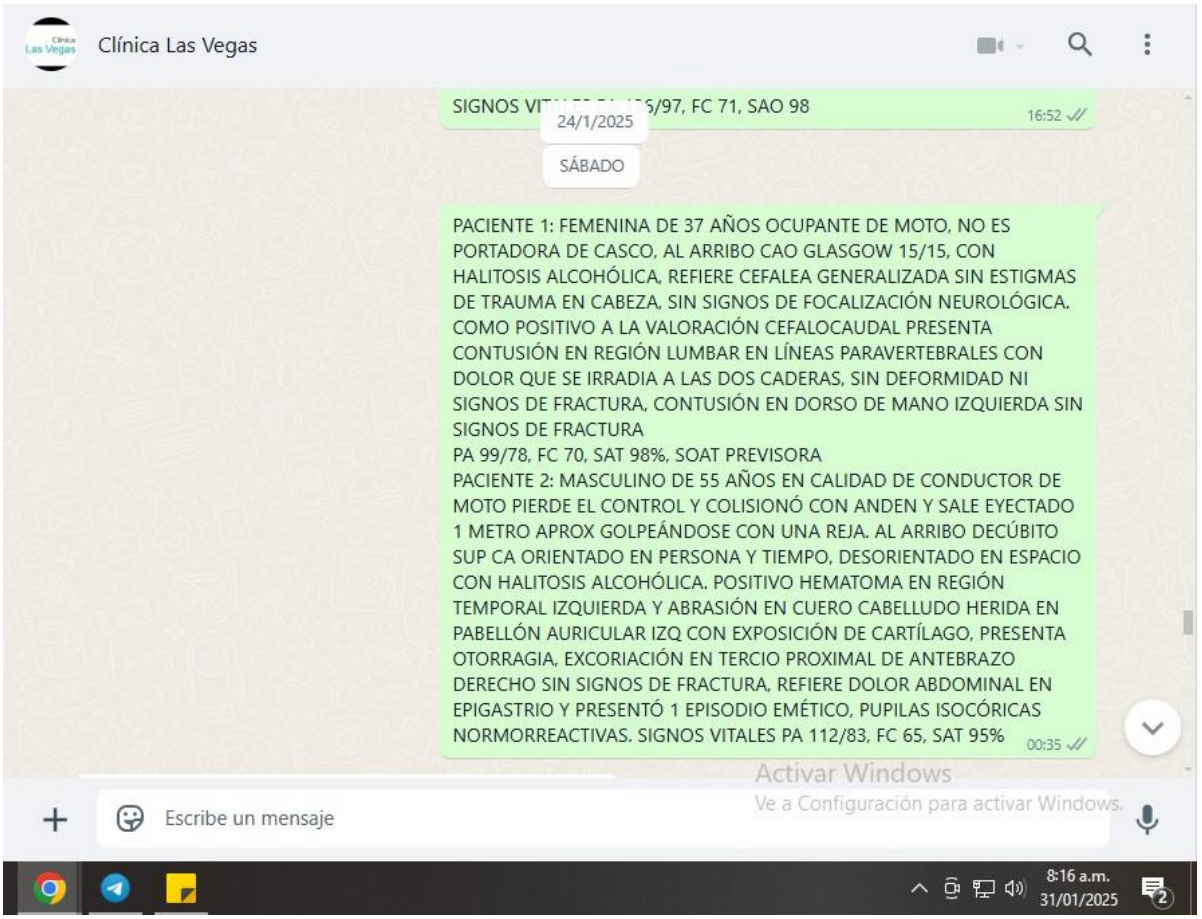

Clínica Las Vegas
18/1/2025
VENUS, EQUIMOSIS EN PLIEGUE INGUINAL BILATERAL, REFLEJO VULVOVAE NSERVADO, BOSTEZO LATERAL MEDIAL EN RODILLA IZQUIERDA, CON MARCHA ANTÁLGICA, DOLOR EN LÍNEA PARAVERTEBRAL EN REGIÓN CERVICAL Y TORÁCICA
EPS NUEVA EPS // SOAT AXA COLPATRIA
PA: 113/79 T: 36.7 FC: 68 SPO2:97% FR 19
Editado 18:17
Buenas noches, tenemos: FEMENINA DE 70 AÑOS, CON AP DE HTA, TRAQUEOSTOMÍA SAT 94% VENTURY 28% A 4 LT/MIN(REALIZADA EL AÑO PASADO POR PARAGANGLIOMA CAROTÍDEO BILATERAL, POSTERIOR A LA CX HEMIPLEJIA IZQUIERDA), EL DIA DE HOY PRESENTA CUADRO CLÍNICO DE 2 HORAS DE EVOLUCIÓN CONSISTENTE EN RECTORRAGIA, ASOCIADO A PIEL CALIENTE Y PÁLIDA. T 38.0° C FC 133 PA 113/70. EPS SURA. 19:00
Buenas noches compañeros.
En el momento urgencias llenito. sin disponibilidad de aceptación por CRUE 19:04
Recibido, me regalas tu nombre por favor 19:07
Liliana Cardona 19:12
Muchas gracias 19:13
Activar Windows
Ve a Configuración para activar Windows.
Escribe un mensaje
8:15 a.m.
31/01/2025

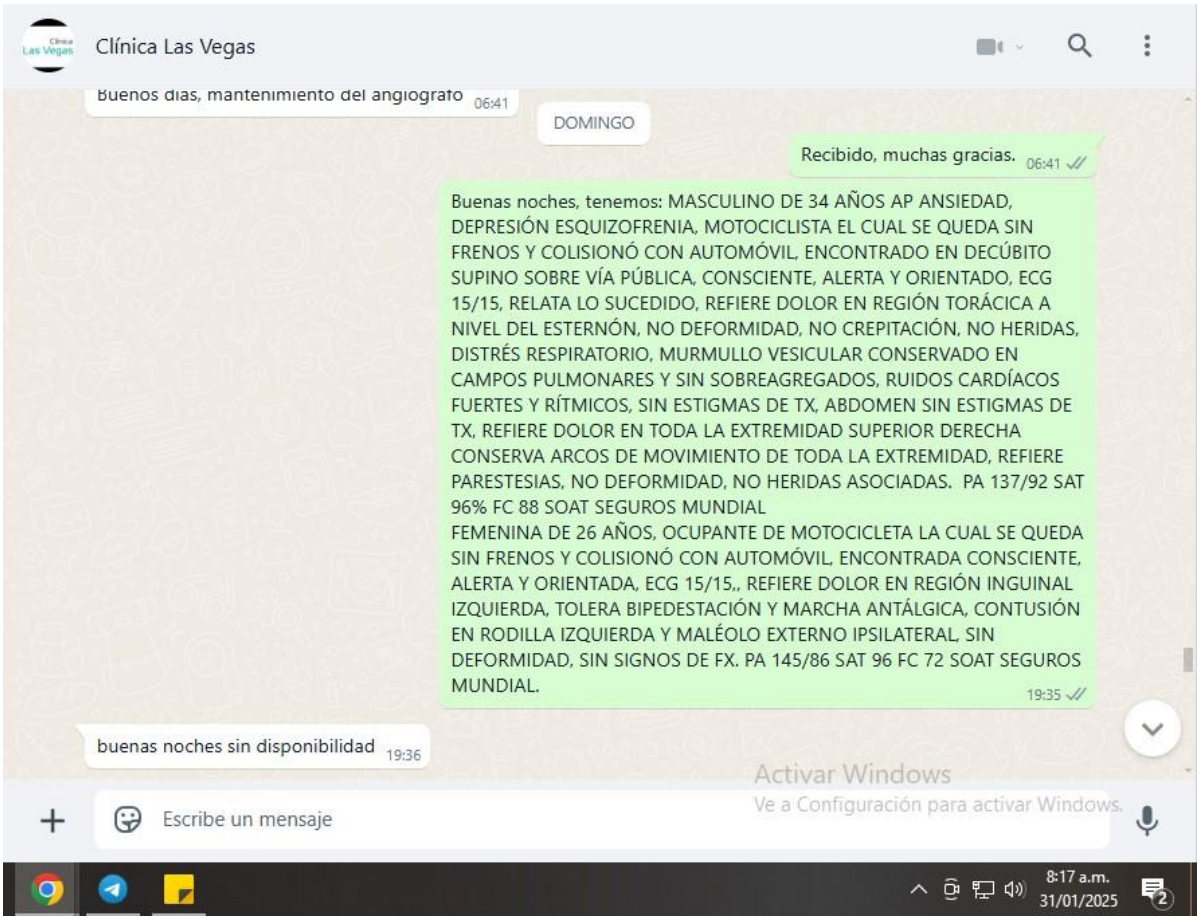

Clínica Las Vegas
20/1/2025
HOLA BUENAS TARDES TENEMOS: FEMENINA DE 47 AÑOS DE EDAD EN CALIDAD DE PEATÓN LA CUAL ES ARROLLADA POR MOTOCICLETA AL ARRIBO EN SEDENTE COA 15/15 RELATA LO SUCEDIDO REFIERE AP HTA SE MEDICADA CON ENALAPRIL; COMO POSITIVO PRESENTA CONTUSIÓN EN REGIÓN OCCIPITAL Y HEMICUELLO DERECHO CON ARCOS DE MOVILIDAD CONSERVADOS SIN PARESIAS Y PARESTESIAS DE MIEMBROS SUPERIORES E INFERIORES, PRESENTA CONTUSIÓN EN REGIÓN PARAVERTEBRAL Y LUMBAR DERECHA LA CUAL SE IRRADIA AL GLÚTEO, PRESENTA POSIBLE FX DE ARTICULACIÓN DE TOBILLO DERECHO CON LIMITACION A LOS ARCOS DE MOVIMIENTO, PX REFIERE PARESTESIAS SIGNOS VITALES PA 174/102 FC 82 SP02 95%
SOAT SEGUROS BOLIVAR
EPS NUEVA EPS
18:44
Buenos días, ¿tienen alguna novedad en el servicio de urgencias hoy? 06:34
Buenos días, sin disponibilidad de uce ni uci, En el momento urgencias llenito. sin disponibilidad de aceptación por CRUE 06:34
Buenos días
Se informa que el servicio de Urgencias de Clínica Las Vegas en el momento sobreocupación- Por favor evitar direccionar pacientes en el
Activar Windows
Ve a Configuración para activar Windows.
Escribe un mensaje
8:15 a.m.
31/01/2025


Clínica Las Vegas
22/1/2025
Buenos días, ¿tienen alguna novedad en el servicio de urgencias hoy?
06:28
Buenos días
06:54
FEMENINA DE 21 AÑOS, QUIEN EN CALIDAD DE CONDUCTORA DE MOTOCICLETA LA CUAL COLISIONA CON OTRA MOTOCICLETA, PORTABA CASCO, RETIRADO POR PERSONAL APH, AL ARRIBO EN DECÚBITO SUPINO, CONSCIENTE,ALERTA,ORIENTADA,GLASGOW 15/15, COMO POSITIVO PRESENTA HERIDA LACERANTE DE 3CM EN PÁRPADO DERECHO, CON SANGRADO CONTROLADO, HERIDA AVULSIVA EN 3 DEDO DE MANO DERECHA, CON CREPITACIÓN, DEFORMIDAD, Y EXPOSICIÓN MUSCULAR ASOCIADA, CONTUSIÓN EN CODO IZQUIERDO, SIN SIGNOS DE FRACTURA NI LIMITACIÓN FUNCIONAL, CONTUSIÓN EN AMBAS RODILLAS, ASOCIADO A ABRASIONES, SIN SANGRADO, NI EXUDADO, NO CREPITACIÓN, EDEMA,NO DEFORMIDAD, CON ARCOS DE MOVIMIENTO CONSERVADOS.
ANTECEDENTES NIEGA
PA 107/59 FC 104 SAT 98%
SOAT AXA COLPATRIA
EPS SURA
06:54
Buenos días, sin disponibilidad de UCE- UCI, En el momento urgencias llenito. sin disponibilidad de aceptación por CRUE
Activar Windows
Ve a Configuración para activar Windows.
Escribe un mensaje
8:16 a.m.
31/01/2025

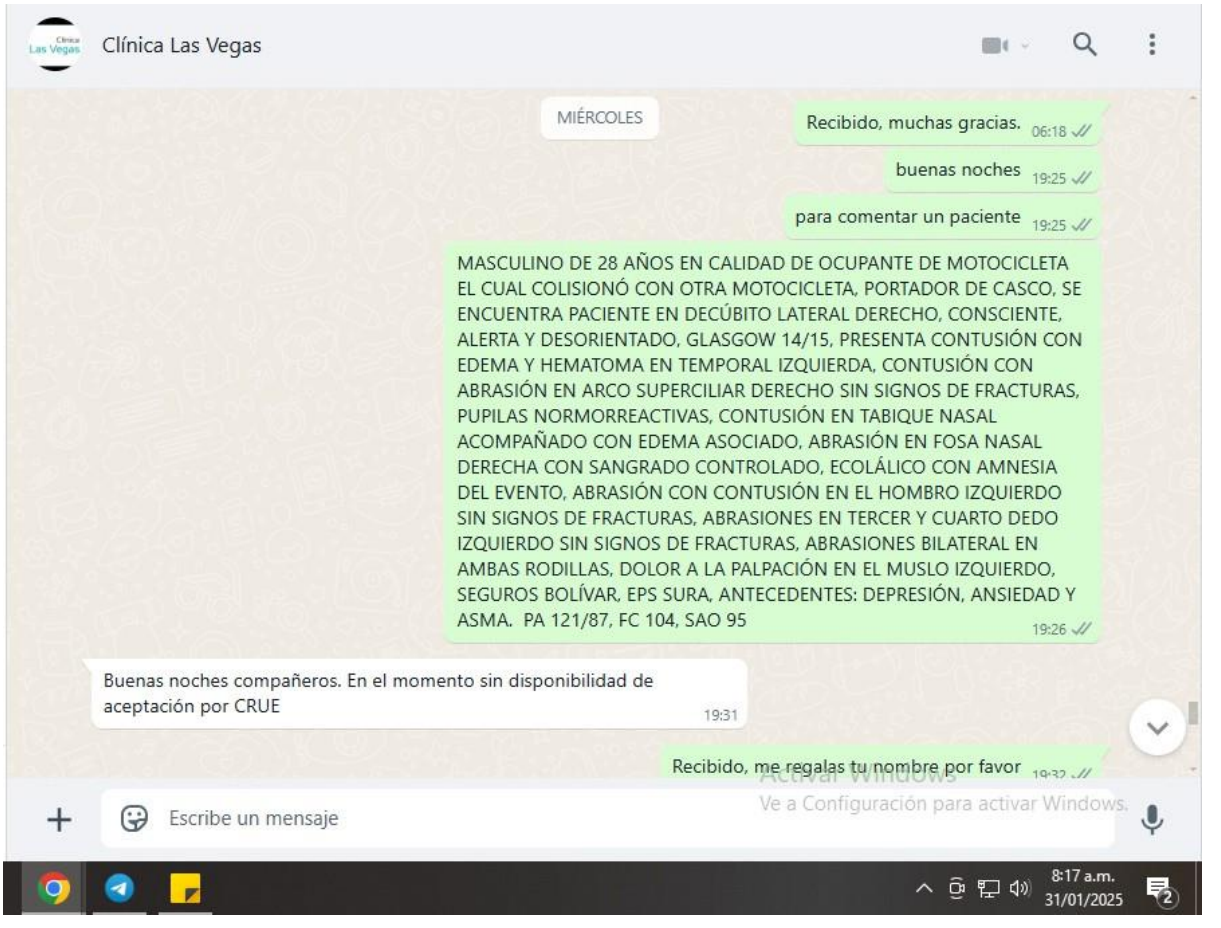

Clínica Las Vegas
llenito. sin disponibilidad de aceptación por CRUE
06:55
23/1/2025
Buenos dias
07:35
FEMENINA DE 38 AÑOS EN CALIDAD DE CONDUCTORA DE MOTOCICLETA ,LA CUAL REFIERE QUE ES COLISIONADO POR LA PARTE FRONTAL DE OTRA MOTOCICLETA,AL LLEGAR AL SITIO SE ENCUENTRA EN DECÚBITO LATERAL DERECHO COSTADO DE VÍA PÚBLICA COA 15/15 SIN PÉRDIDA DEL CONOCIMIENTO PORTABA CASCO ES RETIRADO POR PERSONAL DE APH COMO POSITIVO PRESENTA UNA CONTUSIÓN EN REGIÓN LUMBOSACRA EN LÍNEA PARAVERTEBRAL DERECHA CON INTENSO DOLOR A LA PALPACIÓN Y AL MOVIMIENTO, ADEMÁS CONTUSIÓN EN CADERA DERECHO , SIN EDEMA , SIN CREPITACIÓN , SIN ESTIGMA DE TRAUMA REFIERE INTENSO DOLOR , ARCO DE MOVILIDAD REDUCIDO DE LA PIERNA POR EL INTENSO DOLOR ,NIEGA PARESIAS ,PARESTESIAS PA 143/91 FC 62 SAT 100% SOAT SURA EPS SURA
07:35
Buenos dias sin disponibilidad
07:36
24/1/2025
Buenos días, ¿tienen alguna novedad en el servicio de urgencias hoy?
06:27
Buenos días, sin disponibilidad de uce ni uci, En el momento urgencias. sin
Activar Windows
Ve a Configuración para activar Windows.
Escribe un mensaje
8:16 a.m.
31/01/2025


Clínica Las Vegas
buenos días informo que el día **sábado 25 en horari** 24/1/2025 **9 am**
se realizara mantenimiento preventivo y DX a UPS del tomógrafo.
por tano NO se prestara servicio de **TAC** durante esta venta de tiempo Y El día Domingo 26 de enero de 6 am a 12 del medio día
Por el mantenimiento preventivo de la subestación eléctrica de fase 1 y 2 NO tendremos disponibilidad de angiografo.
Editado 11:57
Buenas tardes 16:52
FEMENINA 16 AÑOS DE EDAD EN CALIDAD DE OCUPANTE DE MOTOCICLETA LOS CUALES SON COLISIONADOS PARA UN VEHÍCULO TIPO TAXI,AL LLEGAR AL SITIO PACIENTE EN POSICIÓN DECÚBITO SUPINO, COA 15/15 RELATANDO LO SUCEDIDO PUPILAS ISOCÓRICAS NORMORREACTIVAS A LA LUZ, PRESENTA CEFALEA GLOBALIZADA, TRAUMA CERRADO EN TODA LA LÍNEA MEDIA EN LA ALTURA DE L2 CON DOLOR A LA PALPACIÓN, HERIDA AVULSIVA EN EL MENTÓN 2 CM DE LARGO CON 1 CM DE PROFUNDIDAD, ABRASIONES EN AMBAS MANOS, ABRASIONES EN EL 3, 4 Y 5 DEDO DE LA MANO DERECHA, CONTUSIÓN EN LA RÓTULA DERECHA ACOMPAÑADO CON ERITEMA Y EDEMA, CONTUSIÓN EN EL TOBILLO DERECHO, SOAT AXA COLPATRIA, EPS SURA, SIGNOS VITALES PA 126/97, FC 71, SAO 98
16:52
SÁBADO
PACIENTE 1: FEMENINA DE 37 AÑOS OCUPANTE DE MOTO, NO ES
Activar Windows
Ve a Configuración para activar Windows.
Escribe un mensaje
8:16 a.m.
31/01/2025


Clínica Las Vegas
SIGNOS VI 6/97, FC 71, SAO 98
16:52
24/1/2025
SÁBADO
PACIENTE 1: FEMENINA DE 37 AÑOS OCUPANTE DE MOTO, NO ES PORTADORA DE CASCO, AL ARRIBO CAO GLASGOW 15/15, CON HALITOSIS ALCOHÓLICA, REFIERE CEFALEA GENERALIZADA SIN ESTIGMAS DE TRAUMA EN CABEZA, SIN SIGNOS DE FOCALIZACIÓN NEUROLÓGICA. COMO POSITIVO A LA VALORACIÓN CEFALOCAUDAL PRESENTA CONTUSIÓN EN REGIÓN LUMBAR EN LÍNEAS PARAVERTEBRALES CON DOLOR QUE SE IRRADIA A LAS DOS CADERAS, SIN DEFORMIDAD NI SIGNOS DE FRACTURA, CONTUSIÓN EN DORSO DE MANO IZQUIERDA SIN SIGNOS DE FRACTURA
PA 99/78, FC 70, SAT 98%, SOAT PREVISORA
PACIENTE 2: MASCULINO DE 55 AÑOS EN CALIDAD DE CONDUCTOR DE MOTO PIERDE EL CONTROL Y COLISIONÓ CON ANDEN Y SALE EYECTADO 1 METRO APROX GOLPEÁNDOSE CON UNA REJA. AL ARRIBO DECÚBITO SUP CA ORIENTADO EN PERSONA Y TIEMPO, DESORIENTADO EN ESPACIO CON HALITOSIS ALCOHÓLICA. POSITIVO HEMATOMA EN REGIÓN TEMPORAL IZQUIERDA Y ABRASIÓN EN CUERO CABELLUDO HERIDA EN PABELLÓN AURICULAR IZQ CON EXPOSICIÓN DE CARTÍLAGO, PRESENTA OTORRAGIA, EXCORIACIÓN EN TERCIO PROXIMAL DE ANTEBRAZO DERECHO SIN SIGNOS DE FRACTURA, REFIERE DOLOR ABDOMINAL EN EPIGASTRIO Y PRESENTÓ 1 EPISODIO EMÉTICO, PUPILAS ISOCÓRICAS NORMORREACTIVAS. SIGNOS VITALES PA 112/83, FC 65, SAT 95%
00:35
Activar Windows
Ve a Configuración para activar Windows.
Escribe un mensaje
8:16 a.m.
31/01/2025


Clínica Las Vegas
Buenos días, mantenimiento del angiógrafo 06:41
DOMINGO
Recibido, muchas gracias. 06:41
Buenas noches, tenemos: MASCULINO DE 34 AÑOS AP ANSIEDAD, DEPRESIÓN ESQUIZOFRENIA, MOTOCICLISTA EL CUAL SE QUEDA SIN FRENOS Y COLISIONÓ CON AUTOMÓVIL, ENCONTRADO EN DECÚBITO SUPINO SOBRE VÍA PÚBLICA, CONSCIENTE, ALERTA Y ORIENTADO, ECG 15/15, RELATA LO SUCEDIDO, REFIERE DOLOR EN REGIÓN TORÁCICA A NIVEL DEL ESTERNÓN, NO DEFORMIDAD, NO CREPITACIÓN, NO HERIDAS, DISTRÉS RESPIRATORIO, MURMULLO VESICULAR CONSERVADO EN CAMPOS PULMONARES Y SIN SOBREAGREGADOS, RUIDOS CARDÍACOS FUERTES Y RÍTMICOS, SIN ESTIGMAS DE TX, ABDOMEN SIN ESTIGMAS DE TX, REFIERE DOLOR EN TODA LA EXTREMIDAD SUPERIOR DERECHA CONSERVA ARCOS DE MOVIMIENTO DE TODA LA EXTREMIDAD, REFIERE PARESTESIAS, NO DEFORMIDAD, NO HERIDAS ASOCIADAS. PA 137/92 SAT 96% FC 88 SOAT SEGUROS MUNDIAL
FEMENINA DE 26 AÑOS, OCUPANTE DE MOTOCICLETA LA CUAL SE QUEDA SIN FRENOS Y COLISIONÓ CON AUTOMÓVIL, ENCONTRADA CONSCIENTE, ALERTA Y ORIENTADA, ECG 15/15,, REFIERE DOLOR EN REGIÓN INGUINAL IZQUIERDA, TOLERA BIPEDESTACIÓN Y MARCHA ANTÁLGICA, CONTUSIÓN EN RODILLA IZQUIERDA Y MALÉOLO EXTERNO IPSILATERAL, SIN DEFORMIDAD, SIN SIGNOS DE FX. PA 145/86 SAT 96 FC 72 SOAT SEGUROS MUNDIAL.
19:35
buenas noches sin disponibilidad 19:36
Activar Windows
Ve a Configuración para activar Windows.
Escribe un mensaje
8:17 a.m.
31/01/2025


Clínica Las Vegas
06:46
LUNES
BUEN DIA SIN NOVEDAD 06:49
Recibido, gracias por informar 07:04
MASCULINO 46 AÑOS CONDUCTOR DE MOTO REFIERE QUE ES COLISIONADO POR OTRA MOTO, PORTADOR DE CASCO LO RETIRA POR SUS PROPIOS MEDIOS, SE ENCUENTRA SEDENTE EN ANDEN CONSCIENTE, ALERTA, ORIENTADO, GLASGOW 15/15, RELATANDO LO SUCEDIDO, PUPILAS ISOCÓRICAS NORMORREACTIVAS. COMO POSITIVO PRESENTA FRACTURA DE MAXILAR INFERIOR CON PÉRDIDA DE PIEZAS DENTALES. SIGNOS VITALES PA 138/75, SAT 95%, FC 87 23:13
Buenas noches. En el momento sin disponibilidad de aceptación por CRUE- - 23:14
MARTES
Buenos días, ¿tienen alguna novedad en el servicio de urgencias hoy? 06:11
MIÉRCOLES
Buenos días, ¿tienen alguna novedad en el servicio de urgencias hoy?
Activar Windows
Ve a Configuración para activar Windows.
Escribe un mensaje
8:17 a.m.
31/01/2025


Clínica Las Vegas
MIÉRCOLES
Recibido, muchas gracias. 06:18
buenas noches 19:25
para comentar un paciente 19:25
MASCULINO DE 28 AÑOS EN CALIDAD DE OCUPANTE DE MOTOCICLETA EL CUAL COLISIONÓ CON OTRA MOTOCICLETA, PORTADOR DE CASCO, SE ENCUENTRA PACIENTE EN DECÚBITO LATERAL DERECHO, CONSCIENTE, ALERTA Y DESORIENTADO, GLASGOW 14/15, PRESENTA CONTUSIÓN CON EDEMA Y HEMATOMA EN TEMPORAL IZQUIERDA, CONTUSIÓN CON ABRASIÓN EN ARCO SUPERCILIAR DERECHO SIN SIGNOS DE FRACTURAS, PUPILAS NORMORREACTIVAS, CONTUSIÓN EN TABIQUE NASAL ACOMPAÑADO CON EDEMA ASOCIADO, ABRASIÓN EN FOSA NASAL DERECHA CON SANGRADO CONTROLADO, ECOLÁLICO CON AMNESIA DEL EVENTO, ABRASIÓN CON CONTUSIÓN EN EL HOMBRO IZQUIERDO SIN SIGNOS DE FRACTURAS, ABRASIONES EN TERCER Y CUARTO DEDO IZQUIERDO SIN SIGNOS DE FRACTURAS, ABRASIONES BILATERAL EN AMBAS RODILLAS, DOLOR A LA PALPACIÓN EN EL MUSLO IZQUIERDO, SEGUROS BOLÍVAR, EPS SURA, ANTECEDENTES: DEPRESIÓN, ANSIEDAD Y ASMA. PA 121/87, FC 104, SAO 95 19:26
Buenas noches compañeros. En el momento sin disponibilidad de aceptación por CRUE 19:31
Recibido, me regalas tu nombre por favor 19:32
Activar Windows
Ve a Configuración para activar Windows.
Escribe un mensaje
8:17 a.m.
31/01/2025



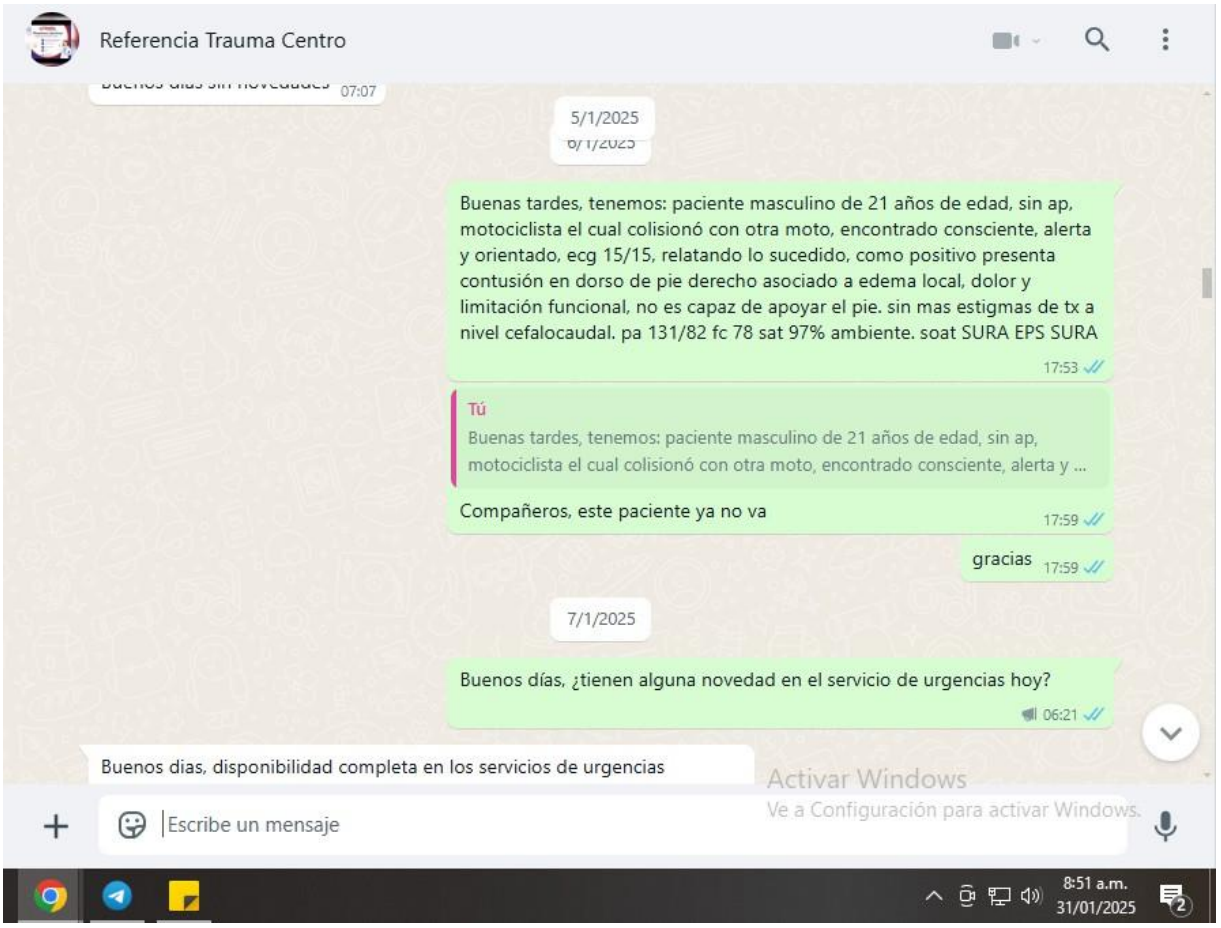
Hospital General

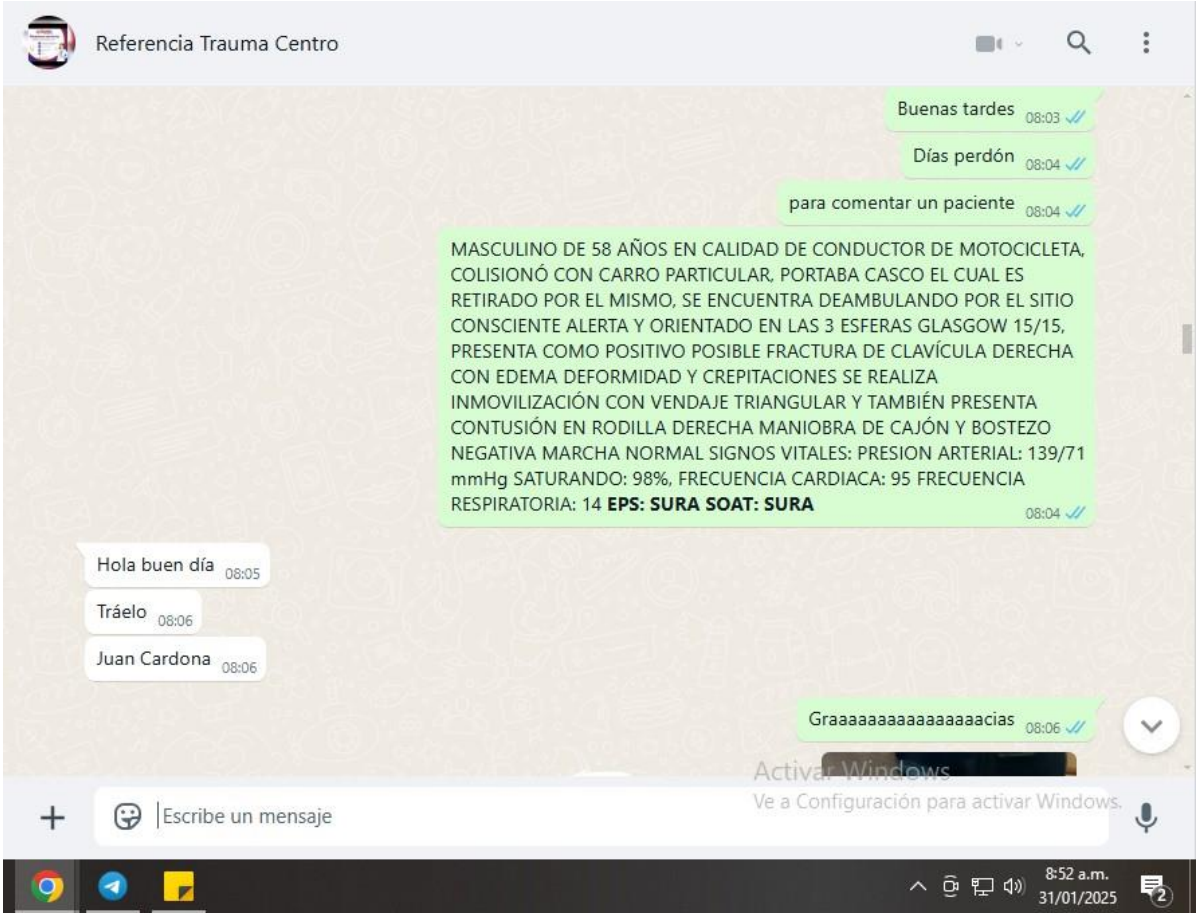
No se realizaron regulaciones para el mes de enero

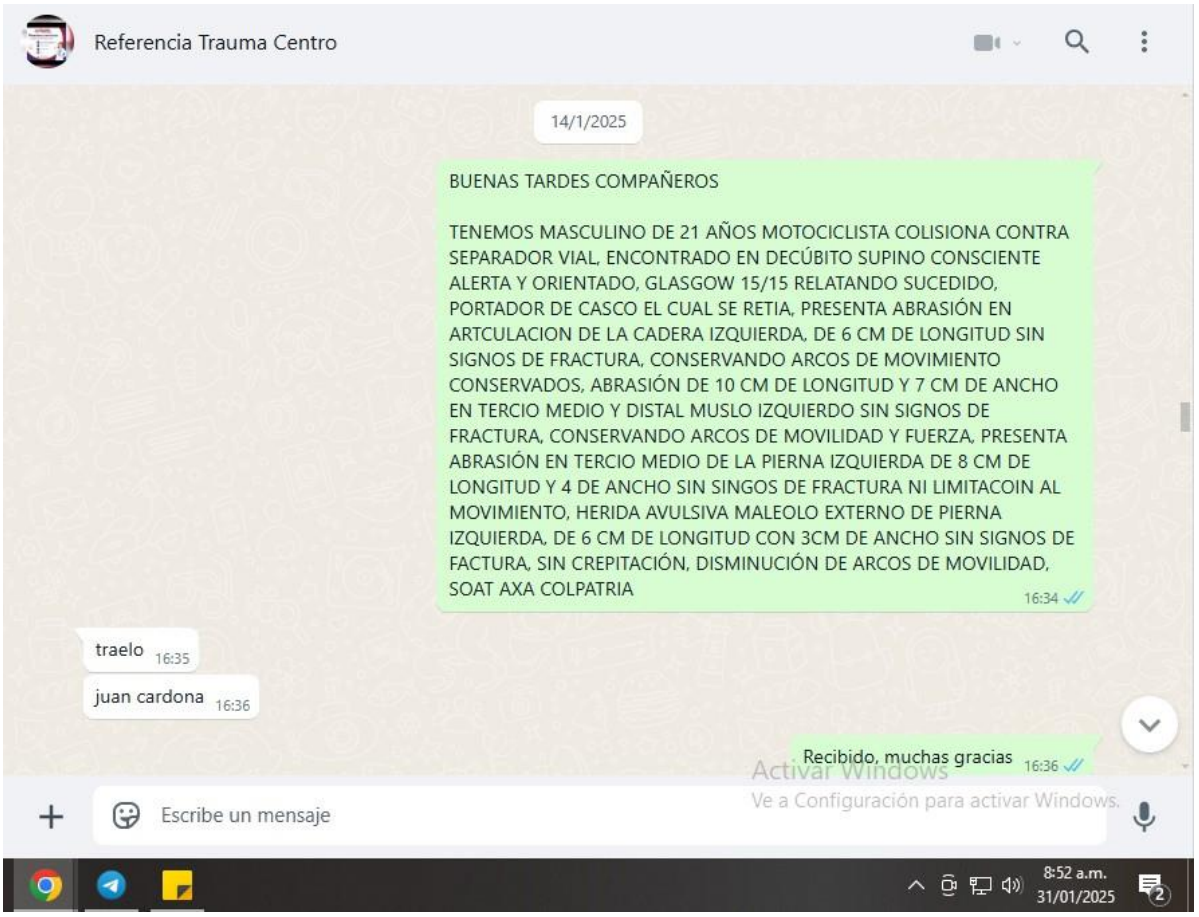
Clínica CES

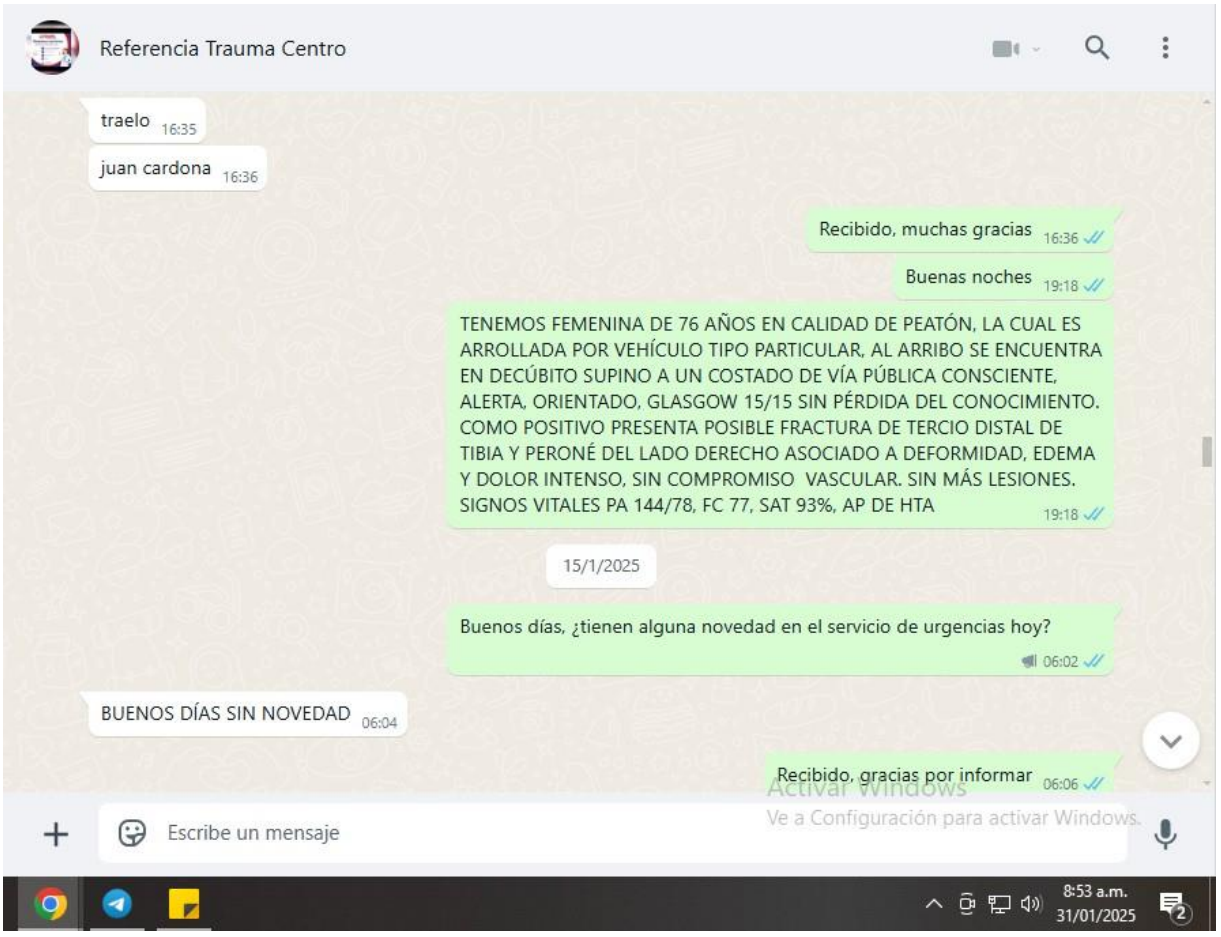
No se realizaron regulaciones para el mes de enero

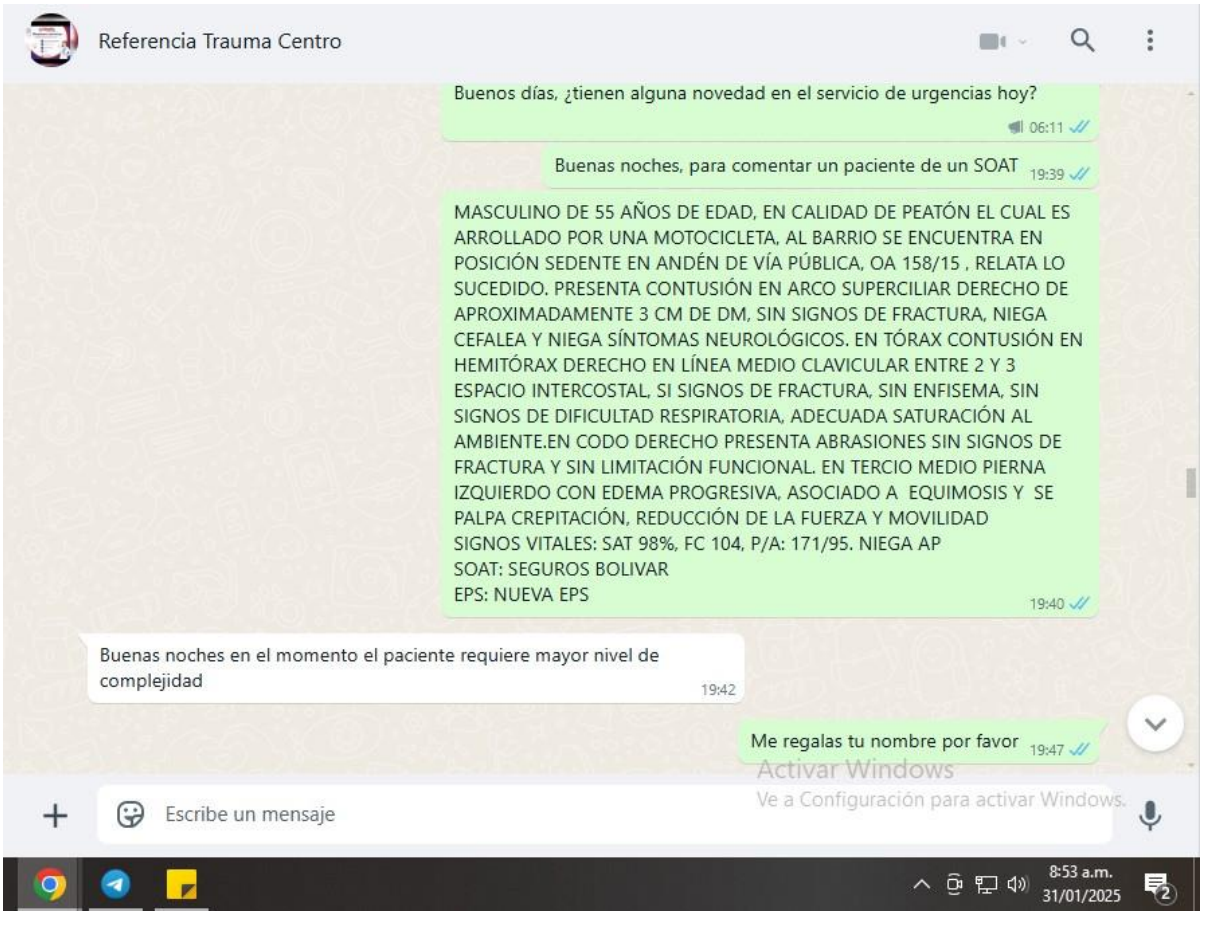
Trauma centro

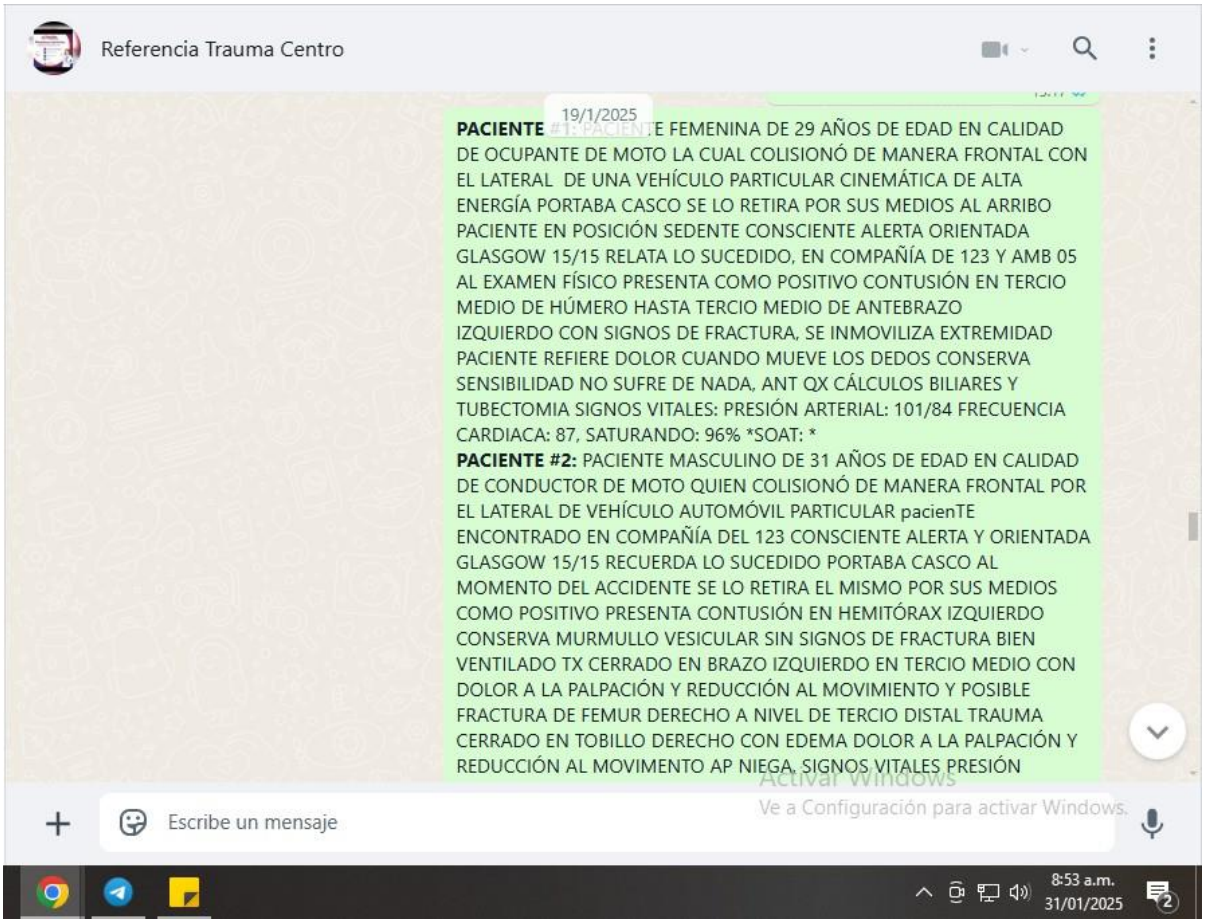

Referencia Trauma Centro
07:07
5/1/2025
Buenas tardes, tenemos: paciente masculino de 21 años de edad, sin ap, motociclista el cual colisionó con otra moto, encontrado consciente, alerta y orientado, ecg 15/15, relatando lo sucedido, como positivo presenta contusión en dorso de pie derecho asociado a edema local, dolor y limitación funcional, no es capaz de apoyar el pie. sin mas estigmas de tx a nivel cefalocaudal. pa 131/82 fc 78 sat 97% ambiente. soat SURA EPS SURA
17:53
Tú
Buenas tardes, tenemos: paciente masculino de 21 años de edad, sin ap, motociclista el cual colisionó con otra moto, encontrado consciente, alerta y ...
Compañeros, este paciente ya no va
17:59
gracias
17:59
7/1/2025
Buenos días, ¿tienen alguna novedad en el servicio de urgencias hoy?
06:21
Buenos dias, disponibilidad completa en los servicios de urgencias
Activar Windows
Ve a Configuración para activar Windows.
Escribe un mensaje
8:51 a.m.
31/01/2025

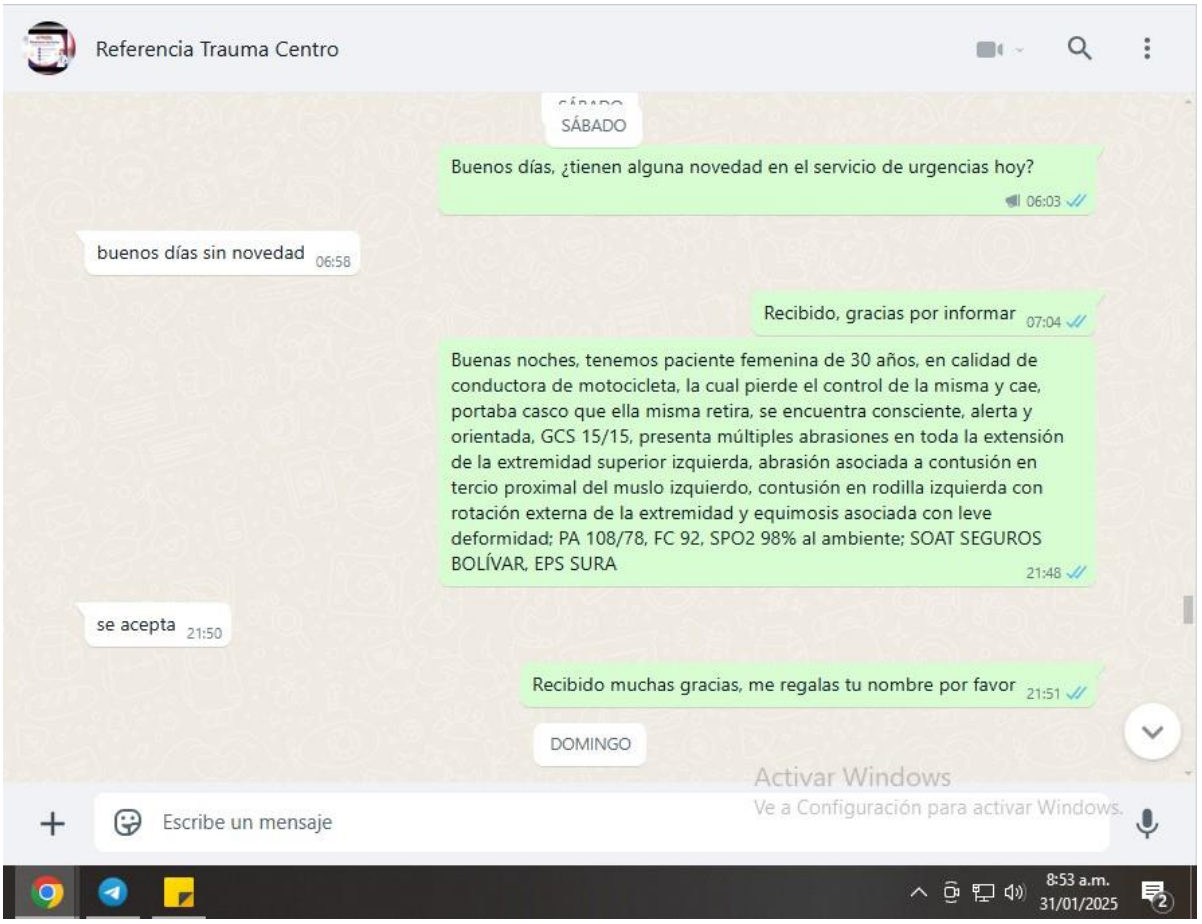

Referencia Trauma Centro
Buenas tardes
08:03
Días perdón
08:04
para comentar un paciente
08:04
MASCULINO DE 58 AÑOS EN CALIDAD DE CONDUCTOR DE MOTOCICLETA, COLISIONÓ CON CARRO PARTICULAR, PORTABA CASCO EL CUAL ES RETIRADO POR EL MISMO, SE ENCUENTRA DEAMBULANDO POR EL SITIO CONSCIENTE ALERTA Y ORIENTADO EN LAS 3 ESFERAS GLASGOW 15/15, PRESENTA COMO POSITIVO POSIBLE FRACTURA DE CLAVÍCULA DERECHA CON EDEMA DEFORMIDAD Y CREPITACIONES SE REALIZA INMOVILIZACIÓN CON VENDAJE TRIANGULAR Y TAMBIÉN PRESENTA CONTUSIÓN EN RODILLA DERECHA MANIOBRA DE CAJÓN Y BOSTEZO NEGATIVA MARCHA NORMAL SIGNOS VITALES: PRESION ARTERIAL: 139/71 mmHg SATURANDO: 98%, FRECUENCIA CARDIACA: 95 FRECUENCIA RESPIRATORIA: 14 EPS: SURA SOAT: SURA
08:04
Hola buen día
08:05
Tráelo
08:06
Juan Cardona
08:06
Graaaaaaaaaaaaaaacias
08:06
Activar Windows
Ve a Configuración para activar Windows.
Escribe un mensaje
8:52 a.m.
31/01/2025

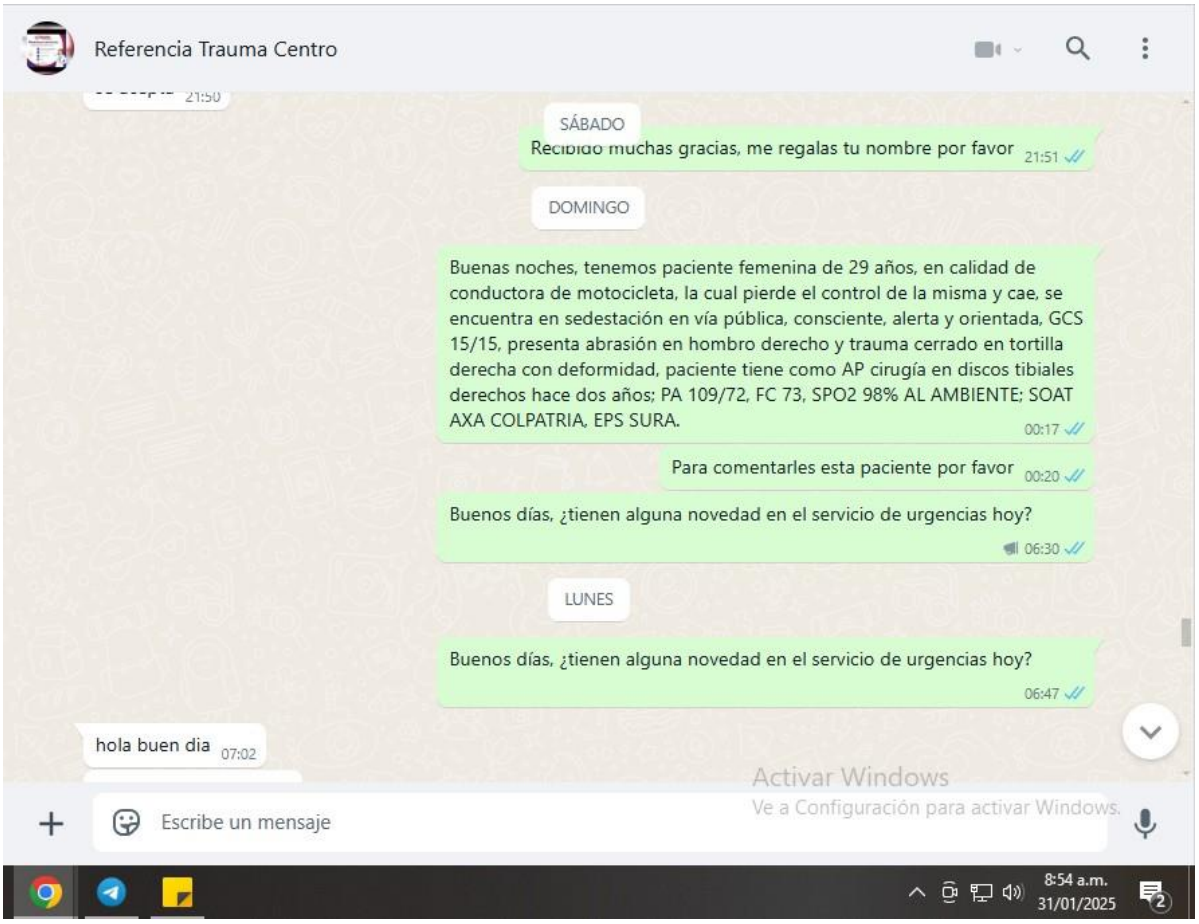

Referencia Trauma Centro
14/1/2025
BUENAS TARDES COMPAÑEROS
TENEMOS MASCULINO DE 21 AÑOS MOTOCICLISTA COLISIONA CONTRA SEPARADOR VIAL, ENCONTRADO EN DECÚBITO SUPINO CONSCIENTE ALERTA Y ORIENTADO, GLASGOW 15/15 RELATANDO SUCEDIDO, PORTADOR DE CASCO EL CUAL SE RETIA, PRESENTA ABRASIÓN EN ARTCULACION DE LA CADERA IZQUIERDA, DE 6 CM DE LONGITUD SIN SIGNOS DE FRACTURA, CONSERVANDO ARCOS DE MOVIMIENTO CONSERVADOS, ABRASIÓN DE 10 CM DE LONGITUD Y 7 CM DE ANCHO EN TERCIO MEDIO Y DISTAL MUSLO IZQUIERDO SIN SIGNOS DE FRACTURA, CONSERVANDO ARCOS DE MOVILIDAD Y FUERZA, PRESENTA ABRASIÓN EN TERCIO MEDIO DE LA PIERNA IZQUIERDA DE 8 CM DE LONGITUD Y 4 DE ANCHO SIN SINGOS DE FRACTURA NI LIMITACOIN AL MOVIMIENTO, HERIDA AVULSIVA MALEOLO EXTERNO DE PIERNA IZQUIERDA, DE 6 CM DE LONGITUD CON 3CM DE ANCHO SIN SIGNOS DE FACTURA, SIN CREPITACIÓN, DISMINUCIÓN DE ARCOS DE MOVILIDAD, SOAT AXA COLPATRIA
16:34
traelo 16:35
juan cardona 16:36
Recibido, muchas gracias 16:36
Activar Windows
Ve a Configuración para activar Windows.
Escribe un mensaje
8:52 a.m.
31/01/2025

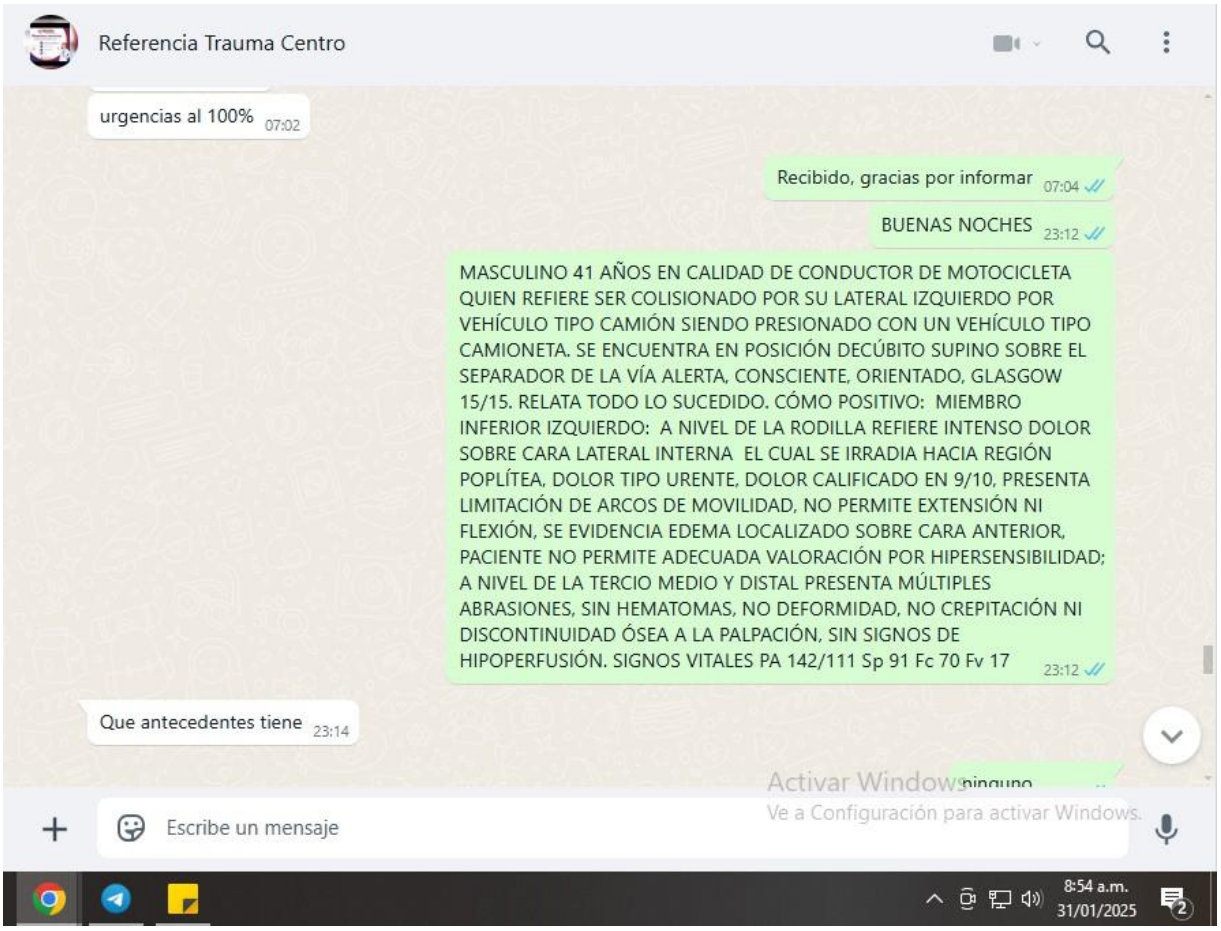

Referencia Trauma Centro
traelo 16:35
juan cardona 16:36
Recibido, muchas gracias 16:36
Buenas noches 19:18
TENEMOS FEMENINA DE 76 AÑOS EN CALIDAD DE PEATÓN, LA CUAL ES ARROLLADA POR VEHÍCULO TIPO PARTICULAR, AL ARRIBO SE ENCUENTRA EN DECÚBITO SUPINO A UN COSTADO DE VÍA PÚBLICA CONSCIENTE, ALERTA, ORIENTADO, GLASGOW 15/15 SIN PÉRDIDA DEL CONOCIMIENTO. COMO POSITIVO PRESENTA POSIBLE FRACTURA DE TERCIO DISTAL DE TIBIA Y PERONÉ DEL LADO DERECHO ASOCIADO A DEFORMIDAD, EDEMA Y DOLOR INTENSO, SIN COMPROMISO VASCULAR. SIN MÁS LESIONES. SIGNOS VITALES PA 144/78, FC 77, SAT 93%, AP DE HTA 19:18
15/1/2025
Buenos días, ¿tienen alguna novedad en el servicio de urgencias hoy? 06:02
BUENOS DÍAS SIN NOVEDAD 06:04
Recibido, gracias por informar 06:06
Escribe un mensaje
8:53 a.m. 31/01/2025

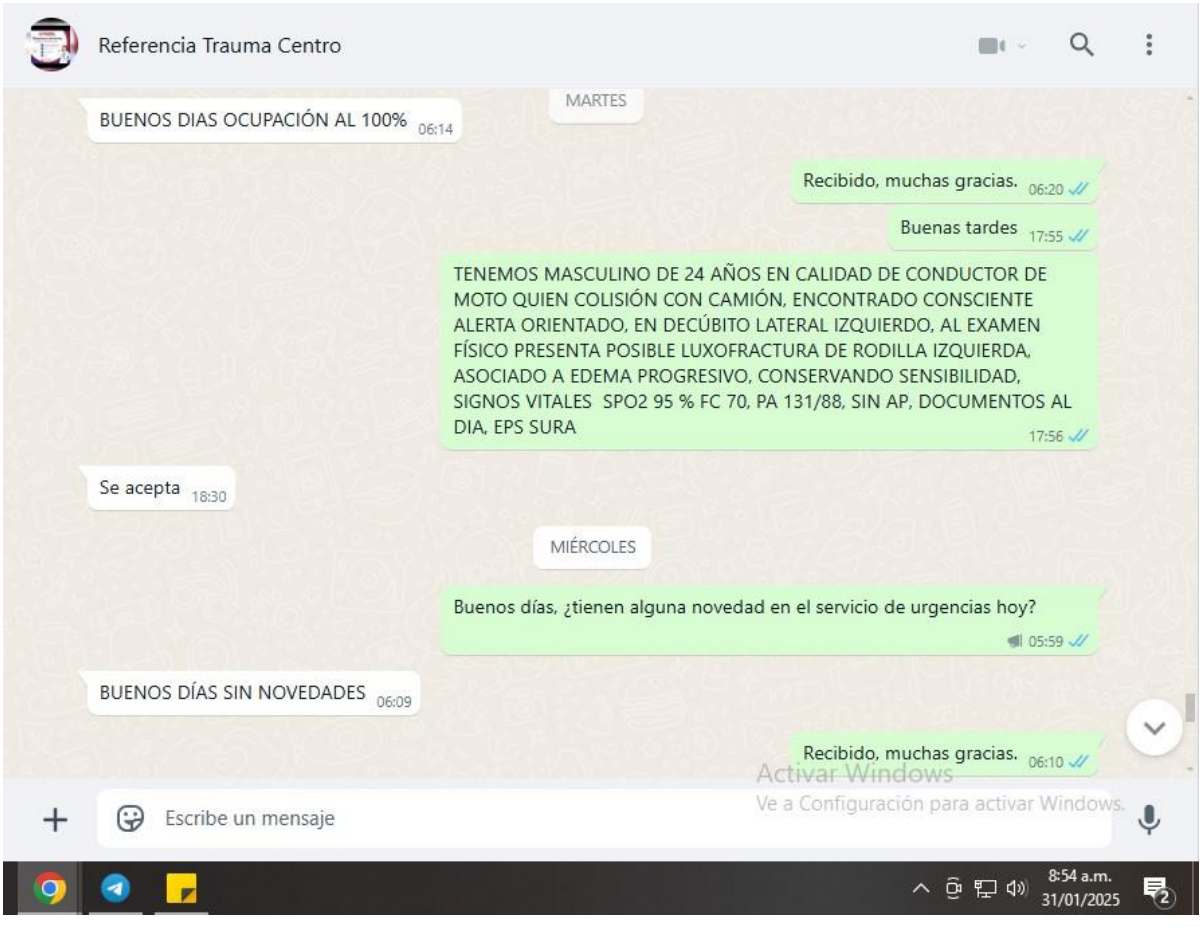

Referencia Trauma Centro
Buenos días, ¿tienen alguna novedad en el servicio de urgencias hoy? 06:11
Buenas noches, para comentar un paciente de un SOAT 19:39
MASCULINO DE 55 AÑOS DE EDAD, EN CALIDAD DE PEATÓN EL CUAL ES ARROLLADO POR UNA MOTOCICLETA, AL BARRIO SE ENCUENTRA EN POSICIÓN SEDENTE EN ANDÉN DE VÍA PÚBLICA, OA 158/15 , RELATA LO SUCEDIDO. PRESENTA CONTUSIÓN EN ARCO SUPERCILIAR DERECHO DE APROXIMADAMENTE 3 CM DE DM, SIN SIGNOS DE FRACTURA, NIEGA CEFALEA Y NIEGA SÍNTOMAS NEUROLÓGICOS. EN TÓRAX CONTUSIÓN EN HEMITÓRAX DERECHO EN LÍNEA MEDIO CLAVICULAR ENTRE 2 Y 3 ESPACIO INTERCOSTAL, SI SIGNOS DE FRACTURA, SIN ENFISEMA, SIN SIGNOS DE DIFICULTAD RESPIRATORIA, ADECUADA SATURACIÓN AL AMBIENTE.EN CODO DERECHO PRESENTA ABRASIONES SIN SIGNOS DE FRACTURA Y SIN LIMITACIÓN FUNCIONAL. EN TERCIO MEDIO PIERNA IZQUIERDO CON EDEMA PROGRESIVA, ASOCIADO A EQUIMOSIS Y SE PALPA CREPITACIÓN, REDUCCIÓN DE LA FUERZA Y MOVILIDAD
SIGNOS VITALES: SAT 98%, FC 104, P/A: 171/95. NIEGA AP
SOAT: SEGUROS BOLIVAR
EPS: NUEVA EPS 19:40
Buenas noches en el momento el paciente requiere mayor nivel de complejidad 19:42
Me regalas tu nombre por favor 19:47
Escribe un mensaje
8:53 a.m. 31/01/2025

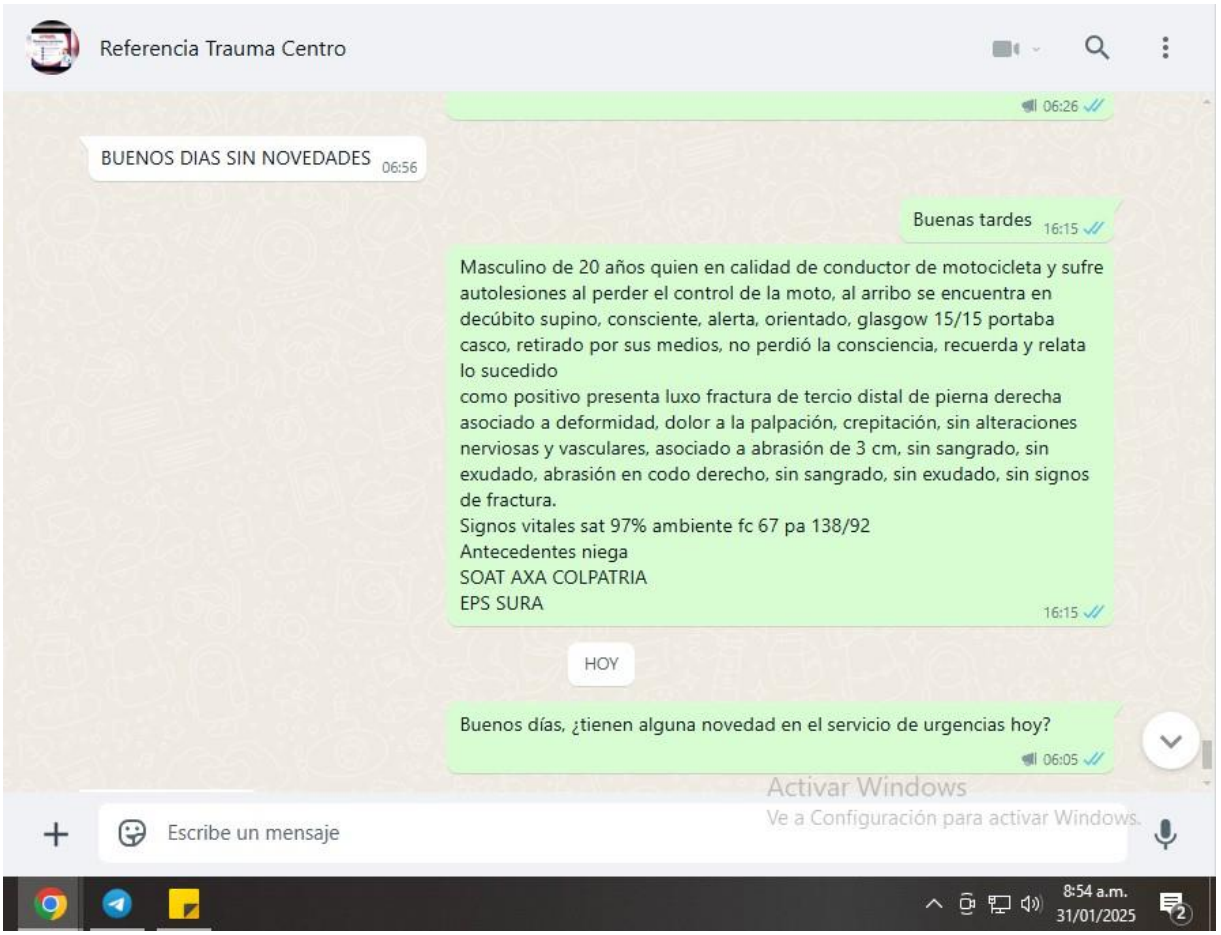

Referencia Trauma Centro
19/1/2025
PACIENTE #1: PACIENTE FEMENINA DE 29 AÑOS DE EDAD EN CALIDAD DE OCUPANTE DE MOTO LA CUAL COLISIONÓ DE MANERA FRONTAL CON EL LATERAL DE UNA VEHÍCULO PARTICULAR CINEMÁTICA DE ALTA ENERGÍA PORTABA CASCO SE LO RETIRA POR SUS MEDIOS AL ARRIBO PACIENTE EN POSICIÓN SEDENTE CONSCIENTE ALERTA ORIENTADA GLASGOW 15/15 RELATA LO SUCEDIDO, EN COMPAÑÍA DE 123 Y AMB 05 AL EXAMEN FÍSICO PRESENTA COMO POSITIVO CONTUSIÓN EN TERCIO MEDIO DE HÚMERO HASTA TERCIO MEDIO DE ANTEBRAZO IZQUIERDO CON SIGNOS DE FRACTURA, SE INMOVILIZA EXTREMIDAD PACIENTE REFIERE DOLOR CUANDO MUEVE LOS DEDOS CONSERVA SENSIBILIDAD NO SUFRE DE NADA, ANT QX CÁLCULOS BILIARES Y TUBECTOMIA SIGNOS VITALES: PRESIÓN ARTERIAL: 101/84 FRECUENCIA CARDIACA: 87, SATURANDO: 96% *SOAT: *
PACIENTE #2: PACIENTE MASCULINO DE 31 AÑOS DE EDAD EN CALIDAD DE CONDUCTOR DE MOTO QUIEN COLISIONÓ DE MANERA FRONTAL POR EL LATERAL DE VEHÍCULO AUTOMÓVIL PARTICULAR pacienTE ENCONTRADO EN COMPAÑÍA DEL 123 CONSCIENTE ALERTA Y ORIENTADA GLASGOW 15/15 RECUERDA LO SUCEDIDO PORTABA CASCO AL MOMENTO DEL ACCIDENTE SE LO RETIRA EL MISMO POR SUS MEDIOS COMO POSITIVO PRESENTA CONTUSIÓN EN HEMITÓRAX IZQUIERDO CONSERVA MURMULLO VESICULAR SIN SIGNOS DE FRACTURA BIEN VENTILADO TX CERRADO EN BRAZO IZQUIERDO EN TERCIO MEDIO CON DOLOR A LA PALPACIÓN Y REDUCCIÓN AL MOVIMIENTO Y POSIBLE FRACTURA DE FEMUR DERECHO A NIVEL DE TERCIO DISTAL TRAUMA CERRADO EN TOBILLO DERECHO CON EDEMA DOLOR A LA PALPACIÓN Y REDUCCIÓN AL MOVIMENTO AP NIEGA, SIGNOS VITALES PRESIÓN
Activar Windows
Ve a Configuración para activar Windows.
Escribe un mensaje
8:53 a.m.
31/01/2025


Referencia Trauma Centro
SÁBADO
Buenos días, ¿tienen alguna novedad en el servicio de urgencias hoy?
06:03
buenos días sin novedad 06:58
Recibido, gracias por informar 07:04
Buenas noches, tenemos paciente femenina de 30 años, en calidad de conductora de motocicleta, la cual pierde el control de la misma y cae, portaba casco que ella misma retira, se encuentra consciente, alerta y orientada, GCS 15/15, presenta múltiples abrasiones en toda la extensión de la extremidad superior izquierda, abrasión asociada a contusión en tercio proximal del muslo izquierdo, contusión en rodilla izquierda con rotación externa de la extremidad y equimosis asociada con leve deformidad; PA 108/78, FC 92, SPO2 98% al ambiente; SOAT SEGUROS BOLÍVAR, EPS SURA
21:48
se acepta 21:50
Recibido muchas gracias, me regalas tu nombre por favor 21:51
DOMINGO
Activar Windows
Ve a Configuración para activar Windows.
Escribe un mensaje
8:53 a.m.
31/01/2025


Referencia Trauma Centro
21:50
SÁBADO
Recibido muchas gracias, me regalas tu nombre por favor 21:51
DOMINGO
Buenas noches, tenemos paciente femenina de 29 años, en calidad de conductora de motocicleta, la cual pierde el control de la misma y cae, se encuentra en sedestación en vía pública, consciente, alerta y orientada, GCS 15/15, presenta abrasión en hombro derecho y trauma cerrado en tortilla derecha con deformidad, paciente tiene como AP cirugía en discos tibiales derechos hace dos años; PA 109/72, FC 73, SPO2 98% AL AMBIENTE; SOAT AXA COLPATRIA, EPS SURA. 00:17
Para comentarles esta paciente por favor 00:20
Buenos días, ¿tienen alguna novedad en el servicio de urgencias hoy? 06:30
LUNES
Buenos días, ¿tienen alguna novedad en el servicio de urgencias hoy? 06:47
hola buen dia 07:02
Activar Windows
Ve a Configuración para activar Windows.
Escribe un mensaje
8:54 a.m.
31/01/2025


Referencia Trauma Centro
urgencias al 100% 07:02
Recibido, gracias por informar 07:04
BUENAS NOCHES 23:12
MASCULINO 41 AÑOS EN CALIDAD DE CONDUCTOR DE MOTOCICLETA QUIEN REFIERE SER COLISIONADO POR SU LATERAL IZQUIERDO POR VEHÍCULO TIPO CAMIÓN SIENDO PRESIONADO CON UN VEHÍCULO TIPO CAMIONETA. SE ENCUENTRA EN POSICIÓN DECÚBITO SUPINO SOBRE EL SEPARADOR DE LA VÍA ALERTA, CONSCIENTE, ORIENTADO, GLASGOW 15/15. RELATA TODO LO SUCEDIDO. CÓMO POSITIVO: MIEMBRO INFERIOR IZQUIERDO: A NIVEL DE LA RODILLA REFIERE INTENSO DOLOR SOBRE CARA LATERAL INTERNA EL CUAL SE IRRADIA HACIA REGIÓN POPLÍTEA, DOLOR TIPO URENTE, DOLOR CALIFICADO EN 9/10, PRESENTA LIMITACIÓN DE ARCOS DE MOVILIDAD, NO PERMITE EXTENSIÓN NI FLEXIÓN, SE EVIDENCIA EDEMA LOCALIZADO SOBRE CARA ANTERIOR, PACIENTE NO PERMITE ADECUADA VALORACIÓN POR HIPERSENSIBILIDAD; A NIVEL DE LA TERCIO MEDIO Y DISTAL PRESENTA MÚLTIPLES ABRASIONES, SIN HEMATOMAS, NO DEFORMIDAD, NO CREPITACIÓN NI DISCONTINUIDAD ÓSEA A LA PALPACIÓN, SIN SIGNOS DE HIPOPERFUSIÓN. SIGNOS VITALES PA 142/111 Sp 91 Fc 70 Fv 17 23:12
Que antecedentes tiene 23:14
Activar Windows
Ve a Configuración para activar Windows.
Escribe un mensaje
8:54 a.m.
31/01/2025

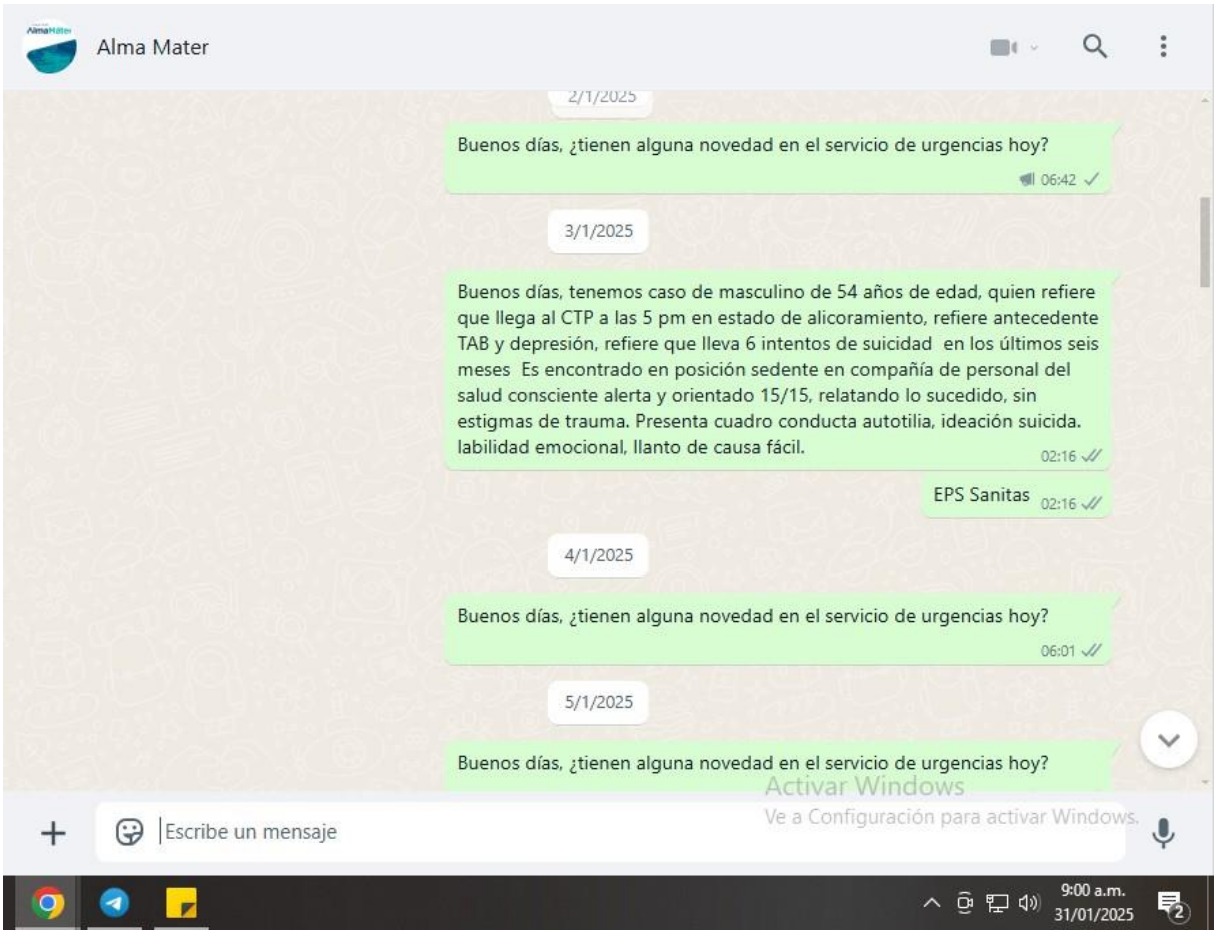

Referencia Trauma Centro
MARTES
BUENOS DIAS OCUPACIÓN AL 100% 06:14
Recibido, muchas gracias. 06:20
Buenas tardes 17:55
TENEMOS MASCULINO DE 24 AÑOS EN CALIDAD DE CONDUCTOR DE MOTO QUIEN COLISIÓN CON CAMIÓN, ENCONTRADO CONSCIENTE ALERTA ORIENTADO, EN DECÚBITO LATERAL IZQUIERDO, AL EXAMEN FÍSICO PRESENTA POSIBLE LUXOFRACTURA DE RODILLA IZQUIERDA, ASOCIADO A EDEMA PROGRESIVO, CONSERVANDO SENSIBILIDAD, SIGNOS VITALES SPO2 95 % FC 70, PA 131/88, SIN AP, DOCUMENTOS AL DIA, EPS SURA 17:56
Se acepta 18:30
MIÉRCOLES
Buenos días, ¿tienen alguna novedad en el servicio de urgencias hoy? 05:59
BUENOS DÍAS SIN NOVEDADES 06:09
Recibido, muchas gracias. 06:10
Activar Windows
Ve a Configuración para activar Windows.
Escribe un mensaje
8:54 a.m.
31/01/2025



San Vicente Medellín

No se realizaron regulaciones para el mes de enero

IPS universitaria



Hospital Pablo Tobón

No se realizaron regulaciones para el mes de enero

Universidad Bolivariana

No se realizaron regulaciones para el mes de enero

Hospital La María

No se realizaron regulaciones para el mes de enero